

Рис. 173

Перелом наружной лодыжки

Рис. 174

Лateralная проекция



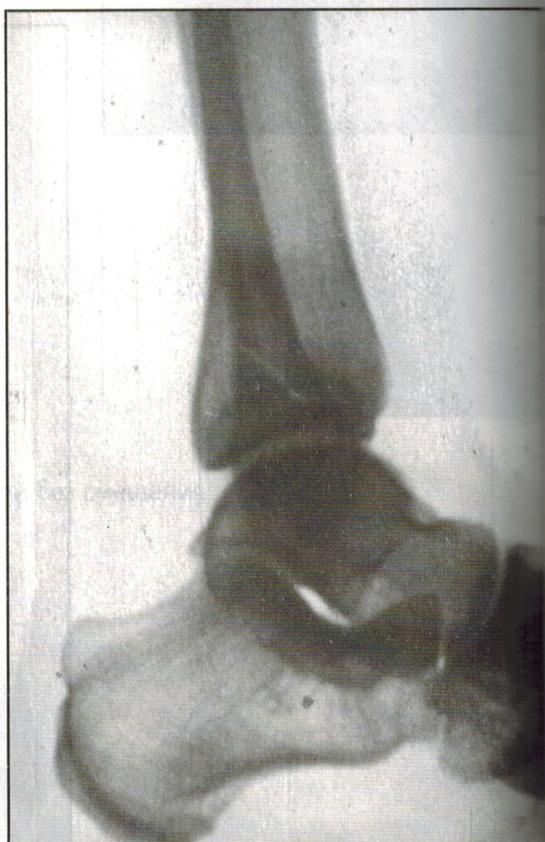

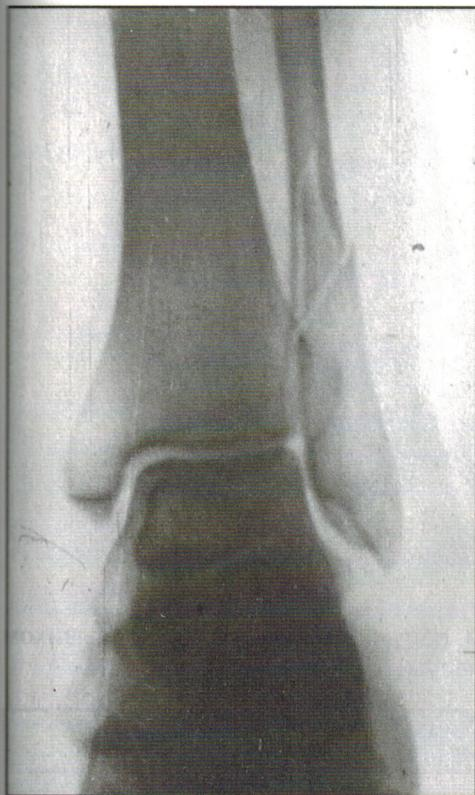

Рис. 174

Перелом нижней $\frac{1}{3}$ малоберцовой кости



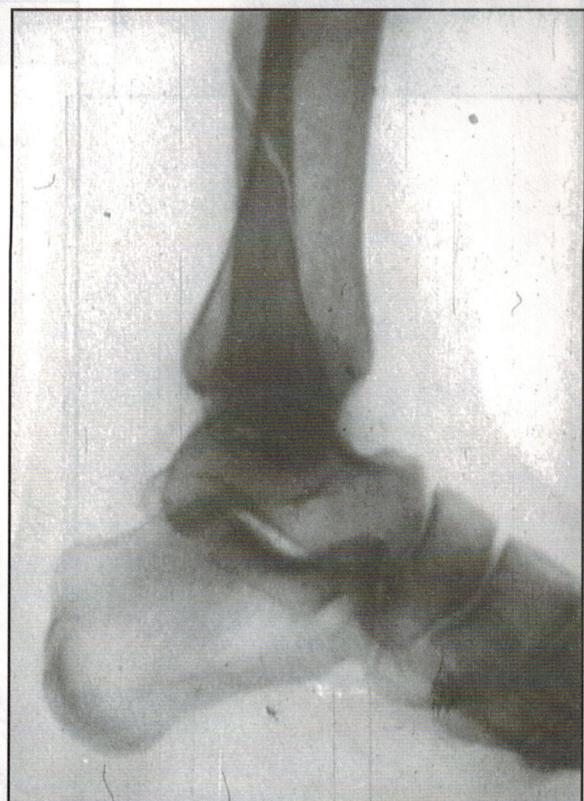

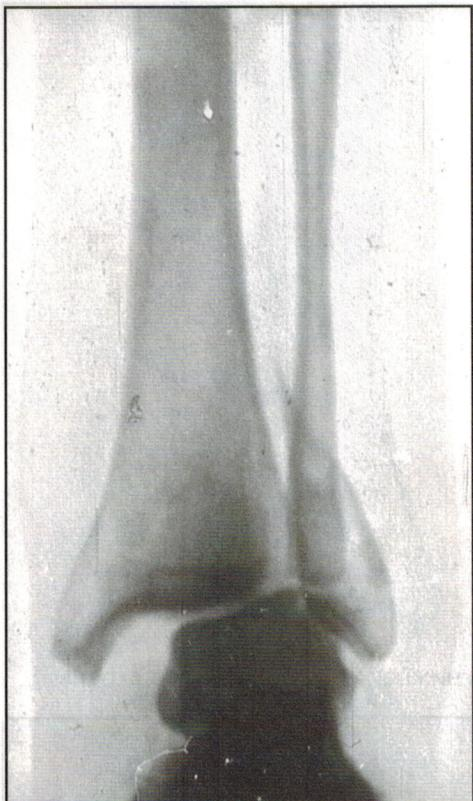

Рис. 175

Перелом наружной лодыжки с подвывихом стопы книзу

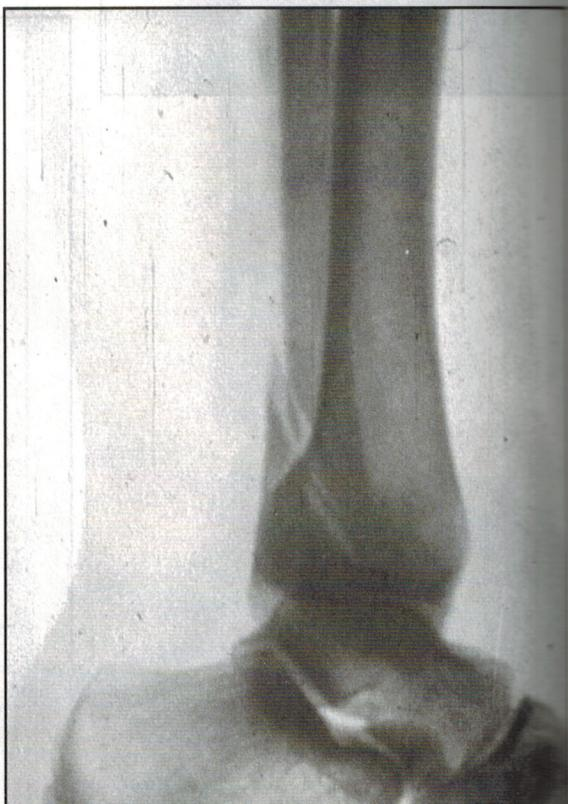

Рис. 173

Перелом наружной

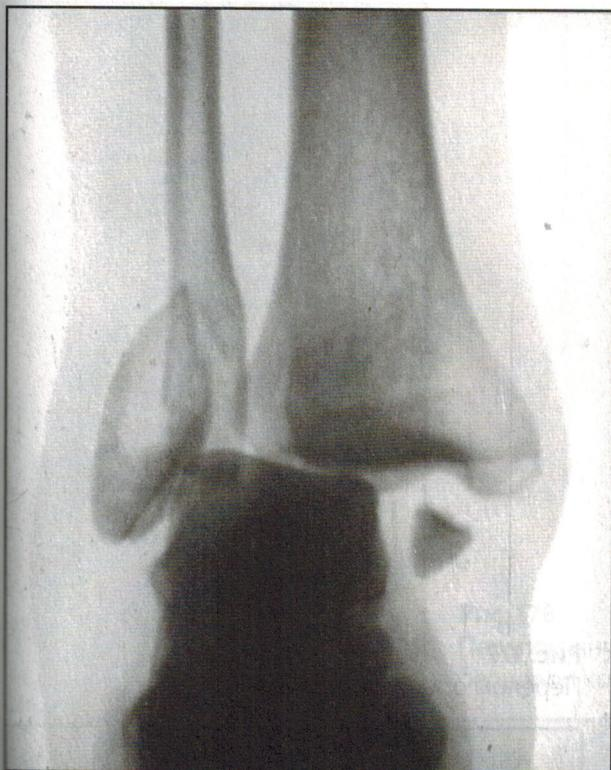

Рис. 176

Перелом обеих лодыжек с подвывихом стопы кнаружи

