ОГЛАВЛЕНИЕ

Введение	5
Из истории одного эпонима	6
Иллюстрации переломов верхней конечности	11
Заключение	72
Библиографический список	73

ИЛЛЮСТРАЦИИ ПЕРЕЛОМОВ ВЕРХНЕЙ КОНЕЧНОСТИ



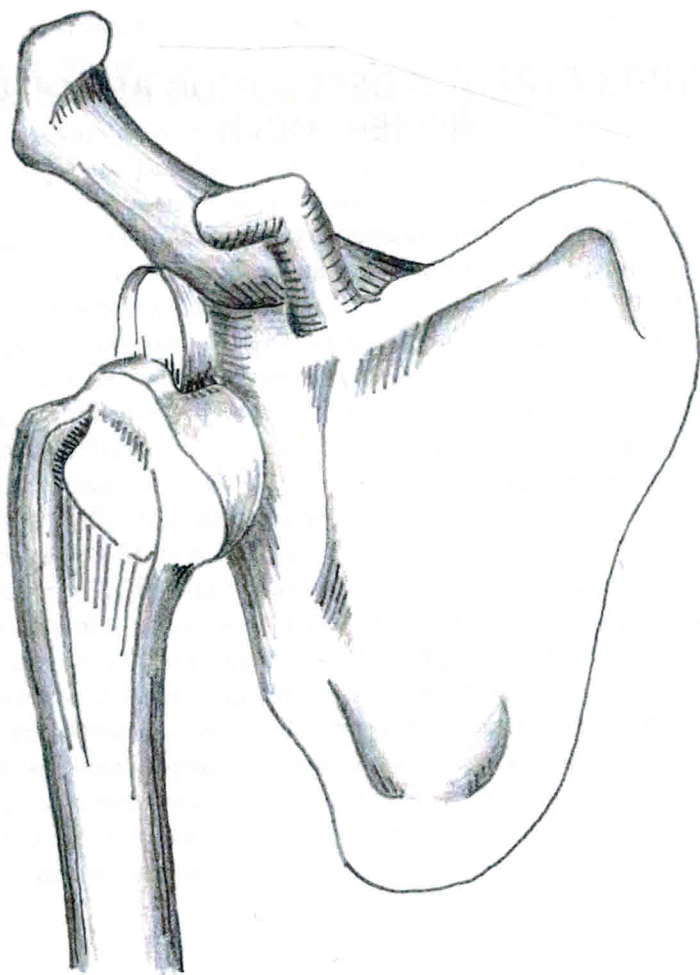

Рис. 1. Перелом Hill – Sachs.
Импрессионный перелом задне-латерального отдела
головки плечевой кости.



ГАРОЛЬД АРТУР ХИЛЛ

Американский радиолог, родившийся в 1901 году в Иллинойсе, США. Хилл работал с Морисом Дэвидом Саксом в Сан-Франциско, Калифорния. В 1931 году он получил степень доктора медицины в Медицинской школе Калифорнийского университета. В период с 1935 по 1959 год он вел частную радиологическую практику в больнице Святого Иосифа в Сан-Франциско. Во время Второй мировой войны он вступил в резерв ВМС США и дослужился до звания капитана. Умер в 1973 году в Сан-Франциско, США.

МОРИС ДЭВИД САКС

Американский рентгенолог, родился в Хартфорде, штат Коннектикут в 1909 году. Умер в 1987 году в Санта-Кларе.

В 1940 году Хилл и Сакс опубликовали отчет о 119 случаях вывиха плеча. Они определили, что кортикальная депрессия заднелатеральной головки плечевой кости связана с ударом головки плечевой кости о нижний суставной отросток при переднем вывихе плеча. Деформация/перелом получила то же название, что и дефект Хилла – Сакса после его публикации в 1940 году.

(Hill H., Sachs M., 1940; Cicakm N. et al., 1998; Hunter T.B. et al., 2000; Somford M. et al., 2017)

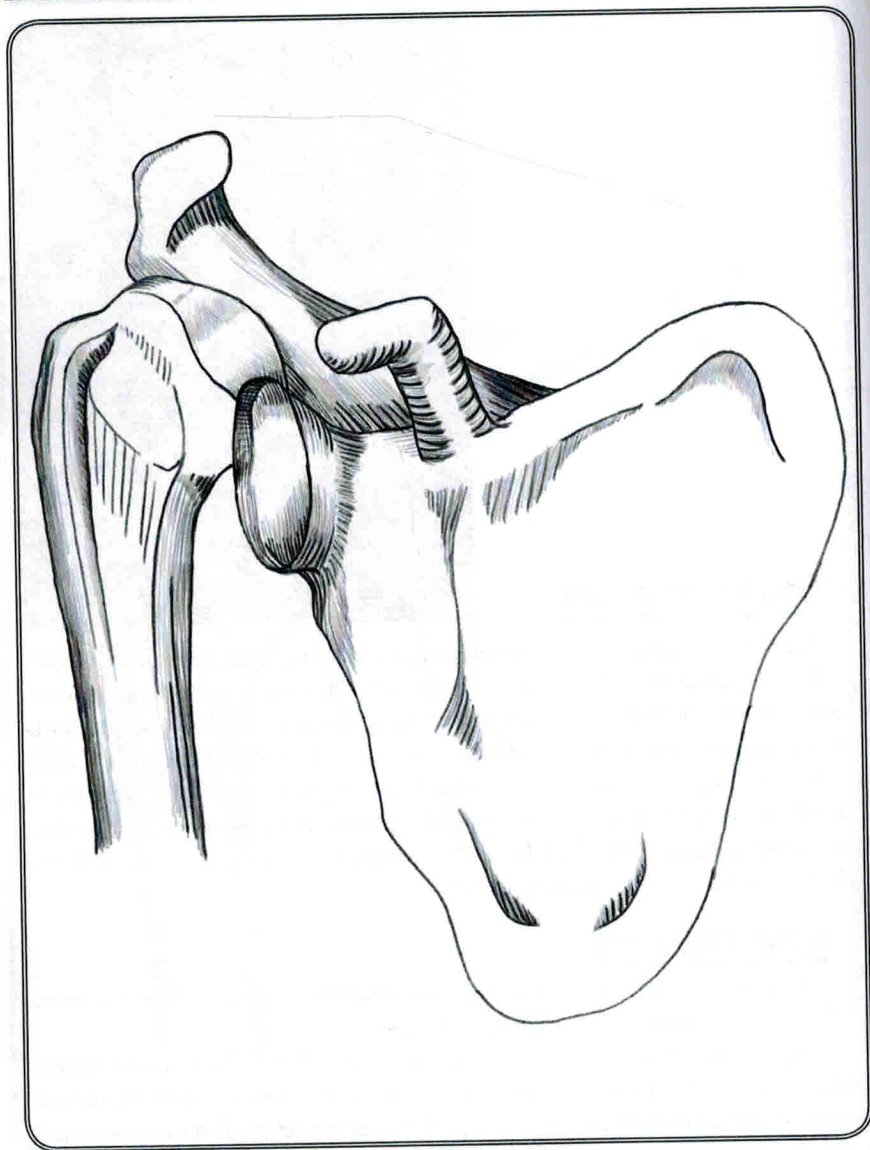

Рис. 2. Перелом (повреждение) McLaughlin.
Импрессионный перелом передне-медиального отдела
головки плечевой кости.



ХАРРИСОН Л. МАКЛАФЛИН

Канадский хирург, родился в 1906 году в Камберленде, Онтарио.

Маклафлин учился в Оттаве, получив медицинскую степень в Медицинском колледже Университета Квинс в 1933 году, а затем прошел стажировку в Городском госпитале Оттавы. После стажировки он стал резидентом Пресвитерианского госпиталя в службе переломов под руководством Уильяма Дарраха и Клэя Рэя Мюррея, в конечном итоге был назначен руководителем службы переломов после смерти доктора Мюррея. Кроме того, он был клиническим профессором в Колледже врачей и хирургов Колумбийского университета, председателем Комитета по травмам как Американской коллегии хирургов (1959–1964), так и Американской ассоциации хирургии повреждений, став президентом последней в 1961 году. Основным направлением его карьеры было лечение патологии плечевого сустава. Маклафлин умер в 1970 году. В 1952 году Маклафлин впервые описал импакционный перелом переднего отдела головки плечевой кости, возникающий при задних вывихах плеча и позже получивший его имя.

(McLaughlin H., 1963; Mostofi S.B., 2005)

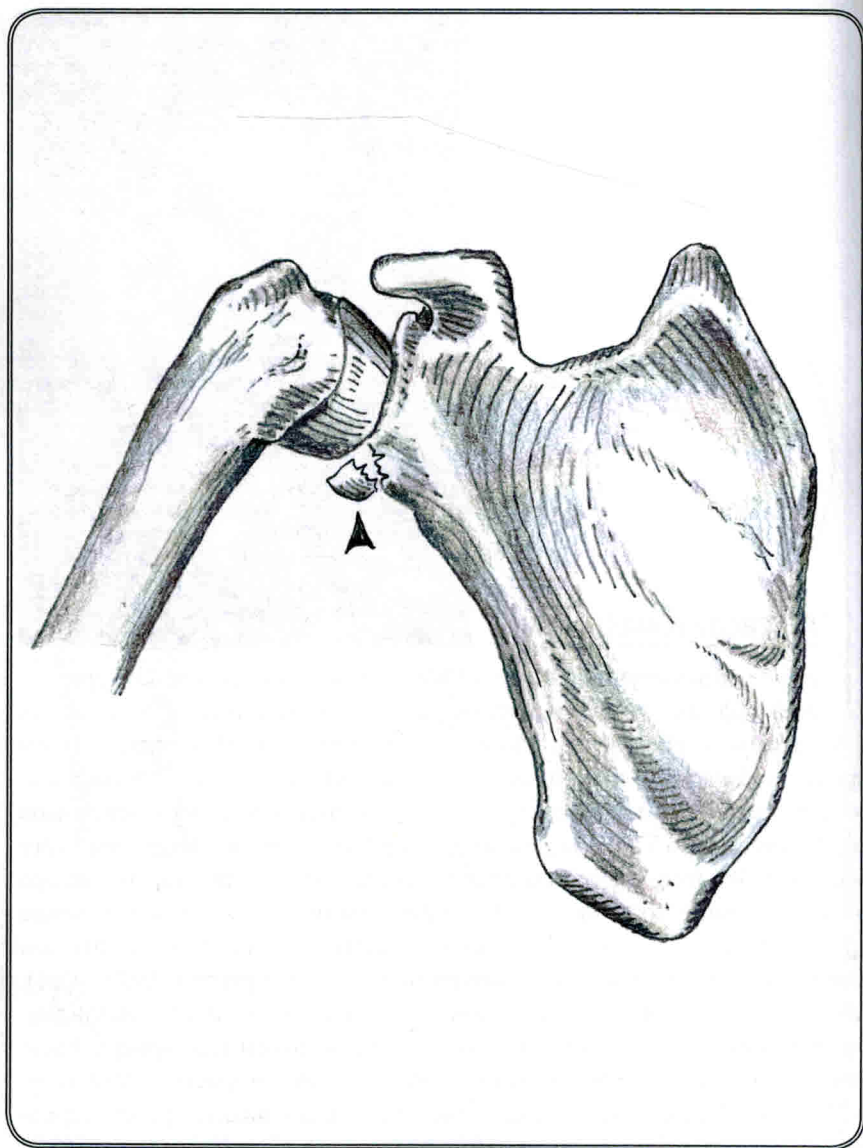

Рис. 3. Перелом Bankart.

Краевой перелом передне-нижнего края суставной впадины лопатки.