

АРТРОСИНДЕСМОЛОГИЯ (НАУКА О СОЕДИНЕНИЯХ КОСТЕЙ)

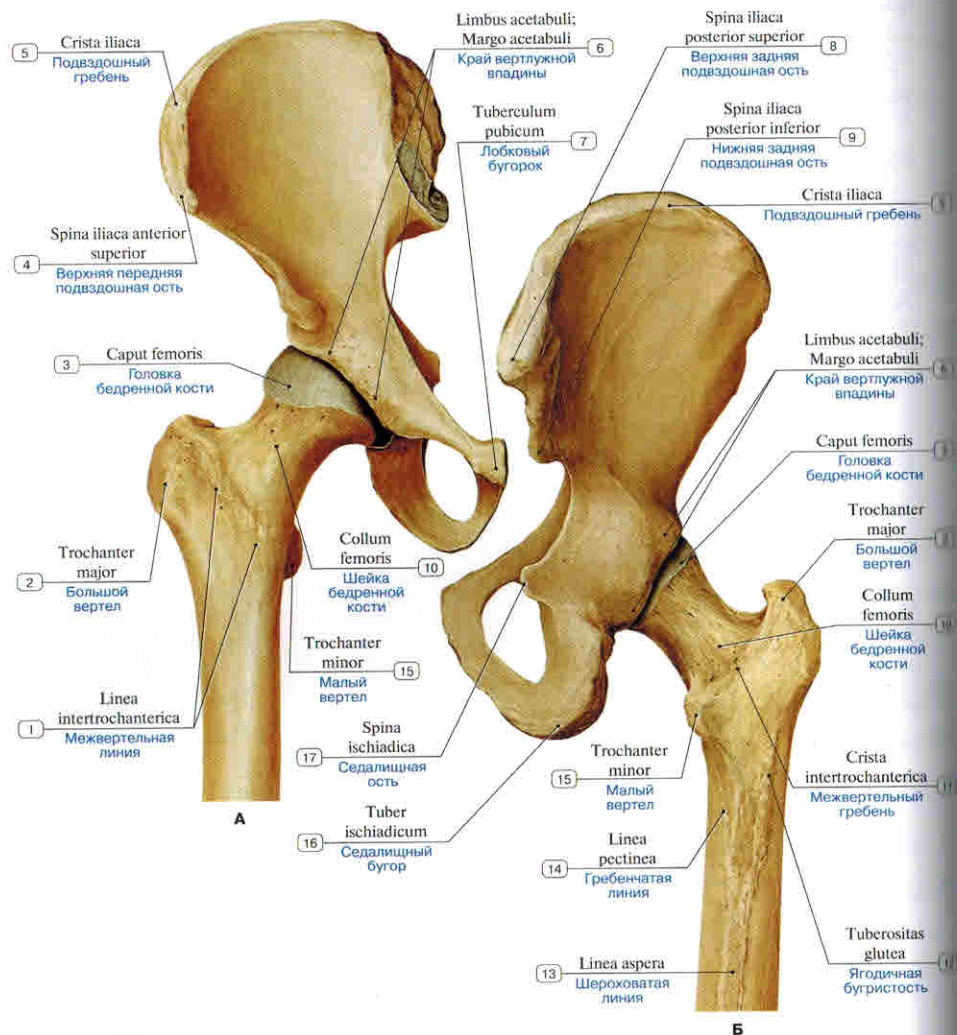

Рис. 207. Взаимоотношения тазовой и бедренной костей, правых (А – вид спереди, Б – вид сзади):

1 – Intertrochanteric line; 2 – Greater trochanter; 3 – Head of femur; 4 – Anterior superior iliac spine; 5 – Iliac crest; 6 – Acetabular margin; 7 – Pubic tubercle; 8 – Posterior superior iliac spine; 9 – Posterior inferior iliac spine; 10 – Neck of femur; 11 – Intertrochanteric crest; 12 – Gluteal tuberosity; 13 – Linea aspera; 14 – Pectineal line; 15 – Lesser trochanter; 16 – Ischial tuberosity; 17 – Ischial spine

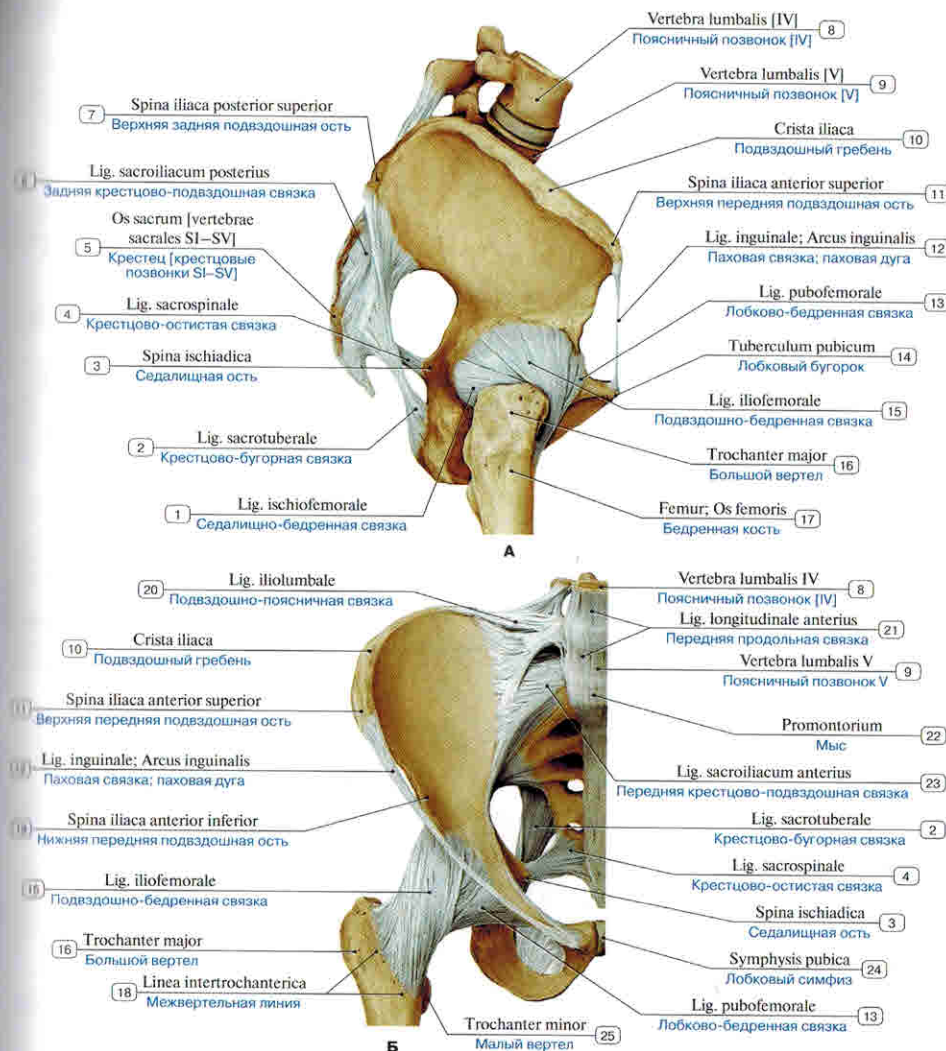

Рис. 208. Связки тазобедренного сустава, правого (А – вид сбоку, справа, Б – вид спереди):

1 – Ischiofemorale ligament; 2 – Sacrotuberous ligament; 3 – Ischial spine; 4 – Sacrospinous ligament; 5 – Sacrum [sacral vertebrae SI–SV]; 6 – Posterior sacro-iliac ligament; 7 – Posterior superior iliac spine; 8 – Lumbar vertebra [IV]; 9 – Lumbar vertebra [V]; 10 – Iliac crest; 11 – Anterior superior iliac spine; 12 – Inguinal ligament; 13 – Pubofemoral ligament; 14 – Pubic tubercle; 15 – Iliofemoral ligament; 16 – Greater trochanter; 17 – Femur; 18 – Intertrochanteric line; 19 – Anterior inferior iliac spine; 20 – Iliolumbar ligament; 21 – Anterior longitudinal ligament; 22 – Promontory; 23 – Anterior sacro-iliac ligament; 24 – Pubic symphysis; 25 – Lesser trochanter

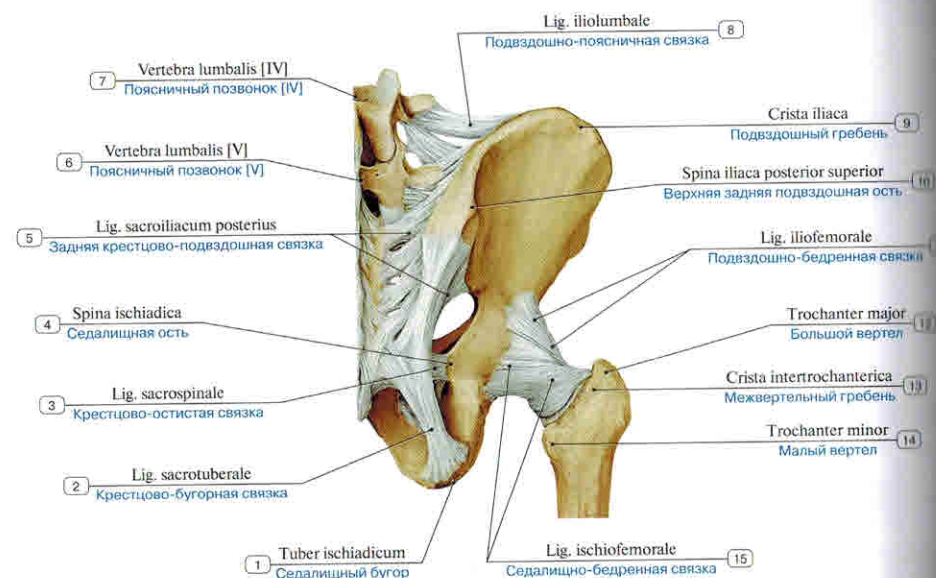

Рис. 209. Связки тазобедренного сустава, правого, вид сзади:

1 – Ischial tuberosity; 2 – Sacrotuberous ligament; 3 – Sacrospinous ligament; 4 – Ischial spine; 5 – Posterior sacro-iliac ligament; 6 – Lumbar vertebrae [V]; 7 – Lumbar vertebrae [IV]; 8 – Iliolumbar ligament; 9 – Iliac crest; 10 – Posterior superior iliac spine; 11 – Ilio-femoral ligament; 12 – Greater trochanter; 13 – Intertrochanteric crest; 14 – Lesser trochanter; 15 – Ischiofemoral ligament.

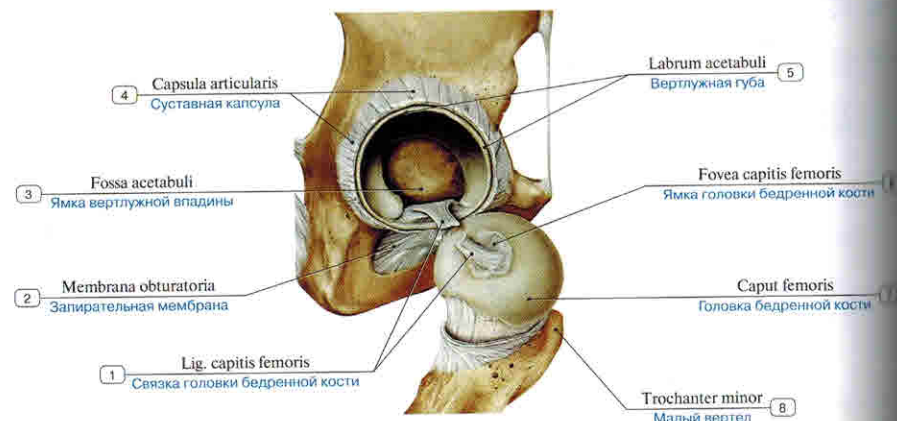

Рис. 210. Связка головки бедренной кости, правой:

1 – Ligament of head of femur; 2 – Obturator membrane; 3 – Acetabular fossa; 4 – Joint capsule; Articular capsule; 5 – Acetabular labrum; 6 – Fovea for ligament of head; 7 – Head of femur; 8 – Lesser trochanter.

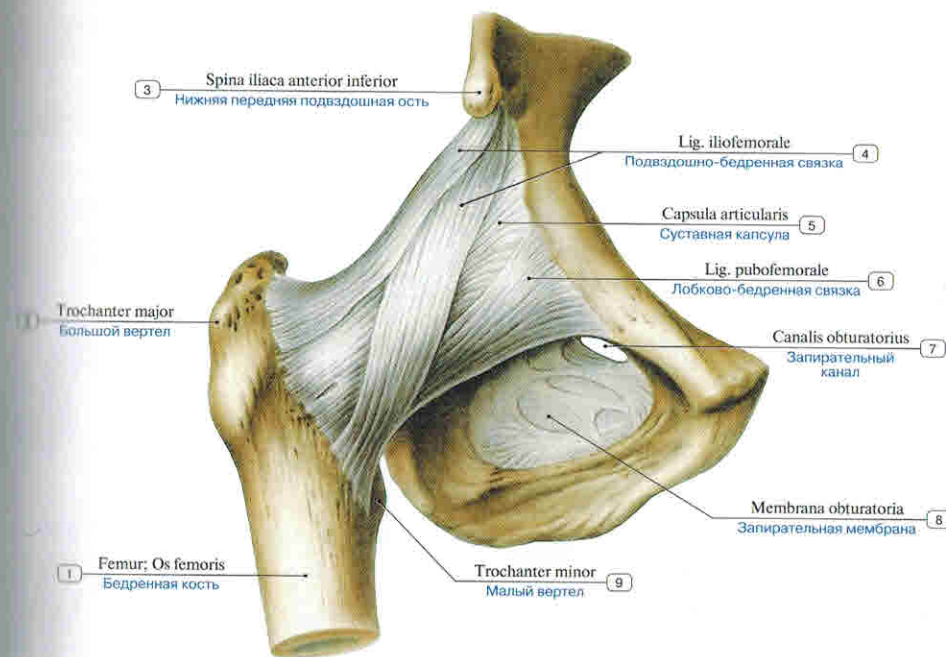

Рис. 211. Связки тазобедренного сустава, правого, вид спереди:

1 – Femur; Thigh bone; 2 – Greater trochanter; 3 – Anterior inferior iliac spine; 4 – Ilio-femoral ligament; 5 – Joint capsule; Articular capsule; 6 – Pubofemoral ligament; 7 – Obturator canal; 8 – Obturator membrane; 9 – Lesser trochanter.



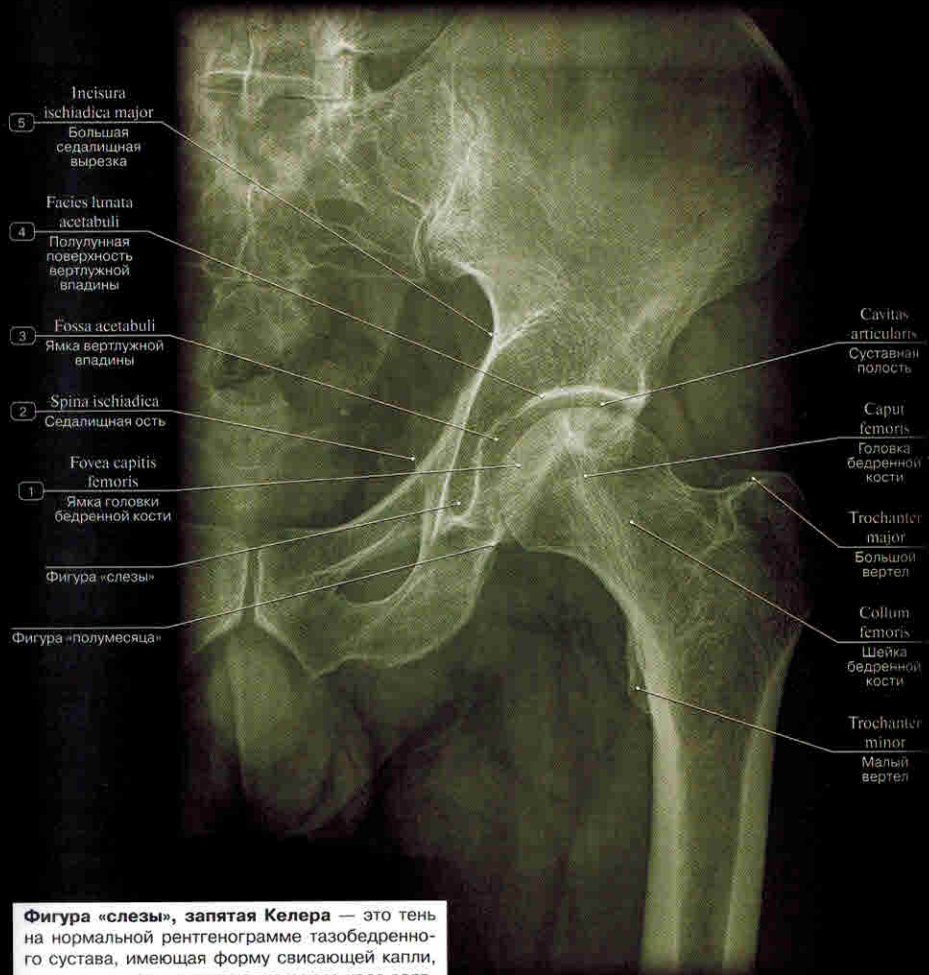

Фигура «слезы», запятая Келера — это тень на нормальной рентгенограмме тазобедренного сустава, имеющая форму свисающей капли, расположенная у нижнемедиального края вертлужной впадины и соответствующая передней части тела седалищной кости, проецирующейся на лобковую кость.

Фигура «полумесяца» — обращенная вогнуто-стью кнутри полулунная тень на рентгенограмме тазобедренного сустава, расположенная в области проекции краев вертлужной впадины, образована бороздой между задним участком полулунной поверхности вертлужной впадины и телом подвздошной кости; служит ориентиром при оценке синтопии элементов тазобедренного сустава

Рис. 212. Рентгенограмма тазобедренного сустава. Прямая проекция:

1 — Fovea for ligament of head; 2 — Ischial spine; 3 — Acetabular fossa; 4 — Lunate surface of acetabulum; 5 — Greater sciatic notch; 6 — Articular cavity; 7 — Head of femur; 8 — Greater trochanter; 9 — Neck of femur; 10 — Lesser trochanter

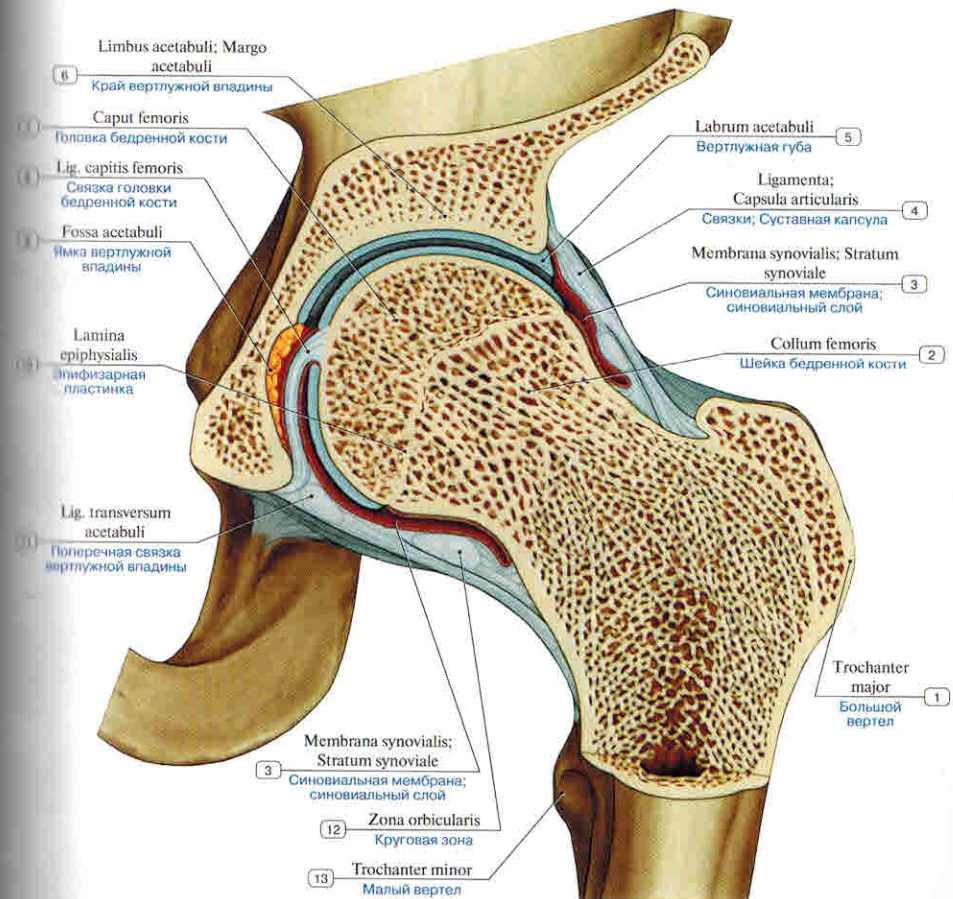

Рис. 213. Тазобедренный сустав, правый, распил во фронтальной плоскости:

1 — Greater trochanter; 2 — Neck of femur; 3 — Synovial membrane; Synovial layer; 4 — Ligaments; Joint capsule; Articular capsule; 5 — Acetabular labrum; 6 — Acetabular margin; 7 — Head of femur; 8 — Ligament of head of femur; 9 — Acetabular fossa; 10 — Epiphysial plate; Growth plate; 11 — Transverse acetabular ligament; 12 — Zona orbicularis; 13 — Lesser trochanter

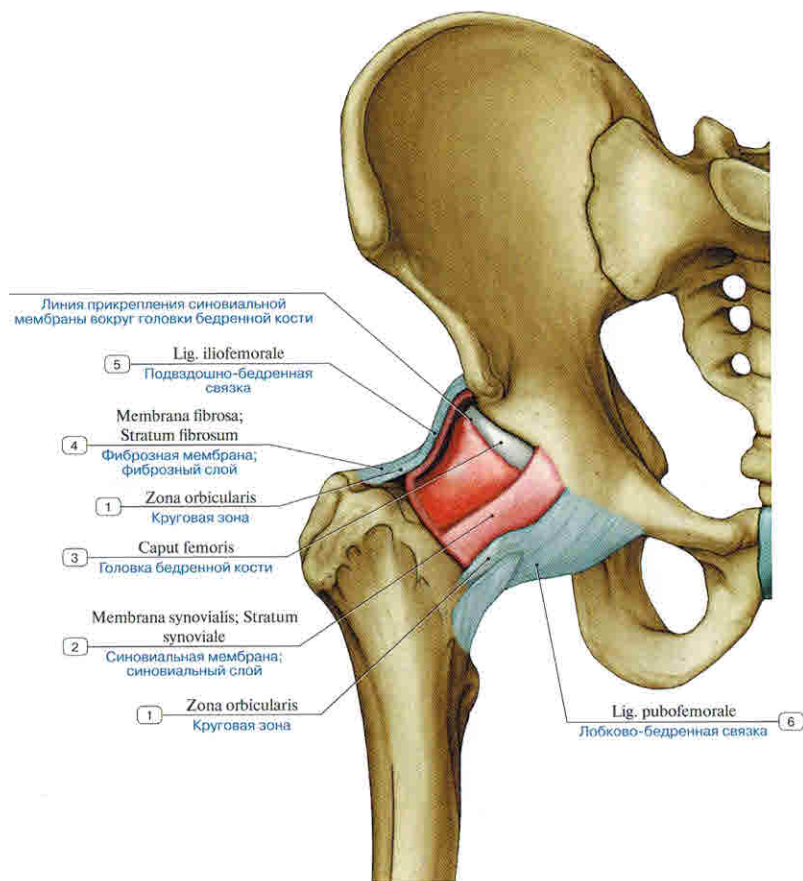

Рис. 214. Места прикрепления суставной капсулы тазобедренного сустава, правого:

1 – Zona orbicularis; 2 – Synovial membrane; Synovial layer; 3 – Head of femur; 4 – Fibrous layer; Fibrous membrane; 5 – Iliofemoral ligament; 6 – Pubofemoral ligament

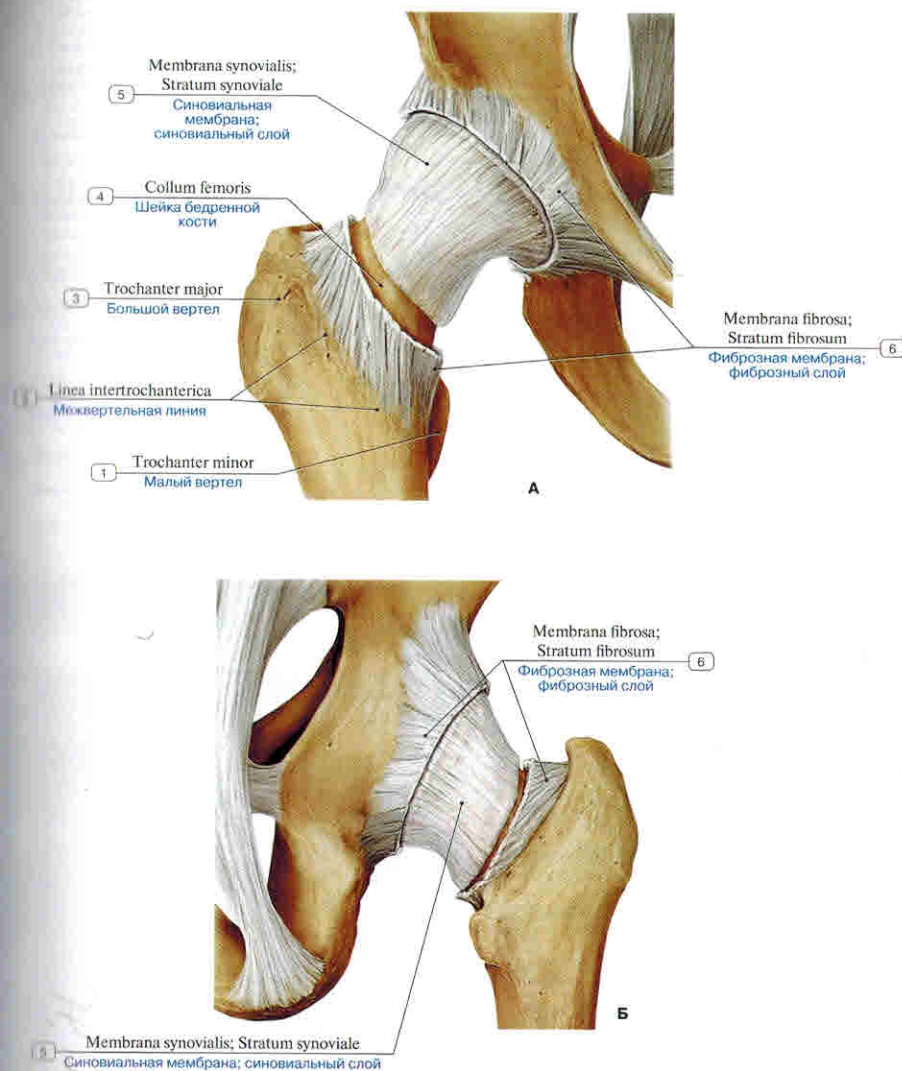

Рис. 215. Связки тазобедренного сустава, правого

(А – суставная капсула вскрыта, вид спереди, Б – суставная капсула вскрыта, вид сзади):

1 – Lesser trochanter; 2 – Intertrochanteric line; 3 – Iliac crest; 4 – Neck of femur; 5 – Synovial membrane; Synovial layer; 6 – Fibrous layer; Fibrous membrane



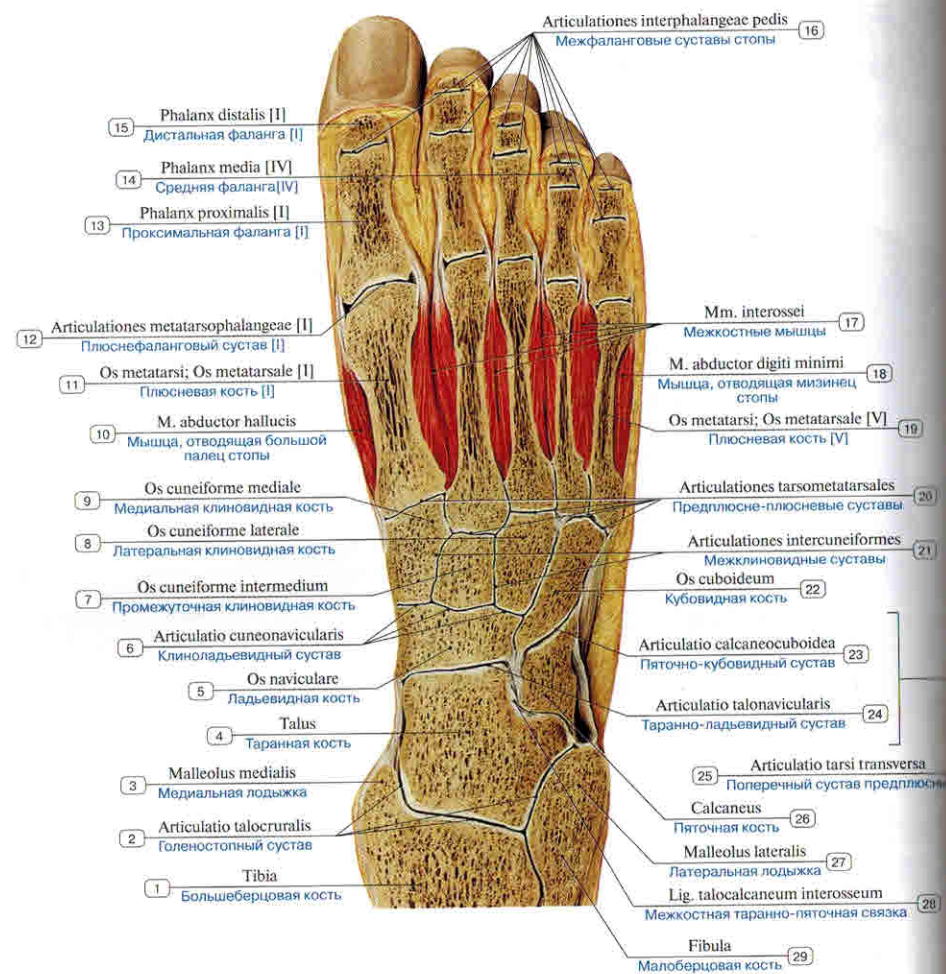

МИОЛОГИЯ (НАУКА О СКЕЛЕТНЫХ МЫШЦАХ)

Рис. 242. Голенистоопный сустав и суставы стопы, правой, распил во фронтальной плоскости:

1 – Tibia; 2 – Ankle joint; 3 – Medial malleolus; 4 – Talus; 5 – Navicular; 6 – Cuneonavicular joint; 7 – Intermediate cuneiform; 8 – Lateral cuneiform; 9 – Medial cuneiform; 10 – Abductor hallucis; 11 – Metatarsal [I]; 12 – Metatarsophalangeal joint [I]; 13 – Proximal phalanx [I]; 14 – Middle phalanx [IV]; 15 – Distal phalanx [I]; 16 – Interphalangeal joints of foot; 17 – Interossei; 18 – Abductor digiti minimi; 19 – Metatarsal [V]; 20 – Tarsometatarsal joints; 21 – Intercuneiform joints; 22 – Cuboid; 23 – Calcaneocuboid joint; 24 – Talocalcaneonavicular joint; 25 = 23 + 24 – Transverse tarsal joint; 26 – Calcaneus; 27 – Lateral malleolus; 28 – Talocalcaneal interosseous ligament; 29 – Fibula

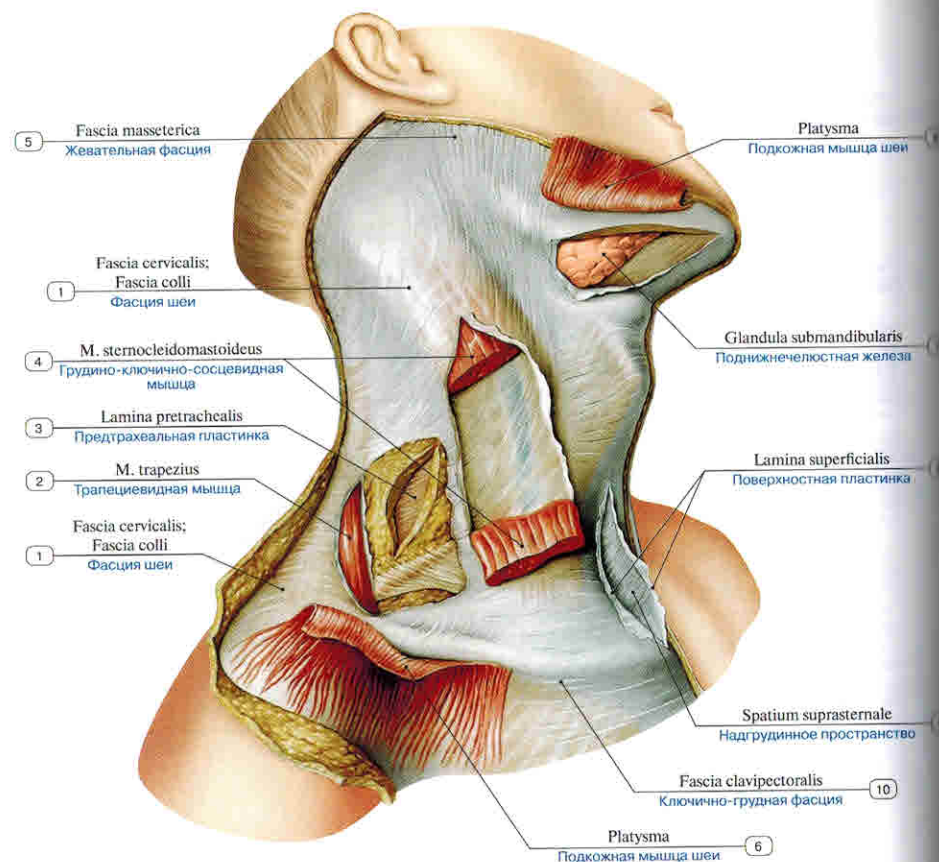

Рис. 276. Фасции шеи, вид спереди и справа.

Подкожная мышца шеи и грудно-ключично-сосцевидная мышца отрезаны:

1 - Cervical fascia; 2 - Trapezius; 3 - Pretracheal layer; 4 - Sternocleidomastoid; 5 - Masseteric fascia; 6 - Platysma; 7 - Submandibular gland; 8 - Investing layer; Superficial layer; 9 - Suprasternal space; 10 - Clavipectoral fascia

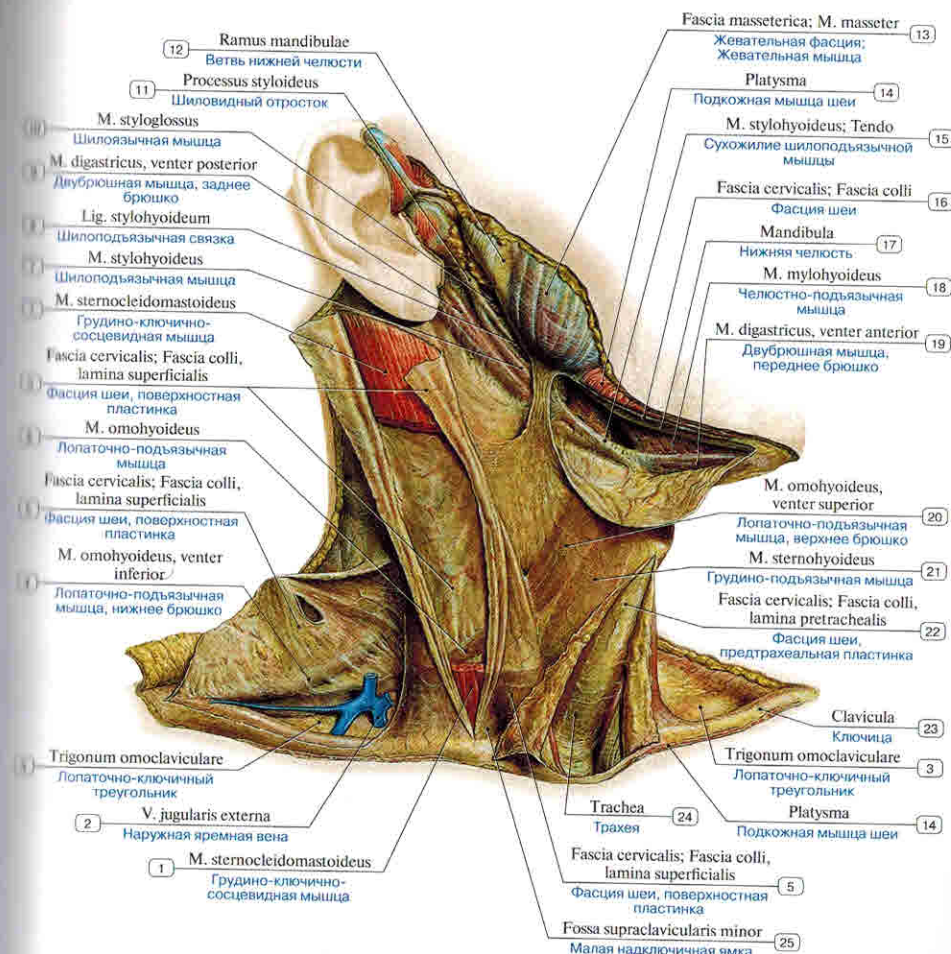

Рис. 277. Фасции шеи, вид спереди и справа:

1 - Sternocleidomastoid; 2 - External jugular vein; 3 - Omoclaviculare triangle; Subclavian triangle; 4 - Omohyoideus, inferior belly; 5 - Cervical fascia, investing layer; superficial layer; 6 - Omohyoideus; 7 - Stylohyoid; 8 - Stylohyoid ligament; 9 - Digastric, posterior belly; 10 - Styloglossus; 11 - Styloid process; 12 - Ramus of mandible; 13 - Masseteric fascia; Masseter; 14 - Platysma; 15 - Stylohyoid; Tendon; 16 - Cervical fascia; 17 - Mandible; 18 - Mylohyoid; 19 - Digastric, anterior belly; 20 - Omohyoideus, superior belly; 21 - Sternohyoideus; 22 - Cervical fascia, pretracheal layer; 23 - Clavicle; 24 - Trachea; 25 - Lesser supraclavicular fossa

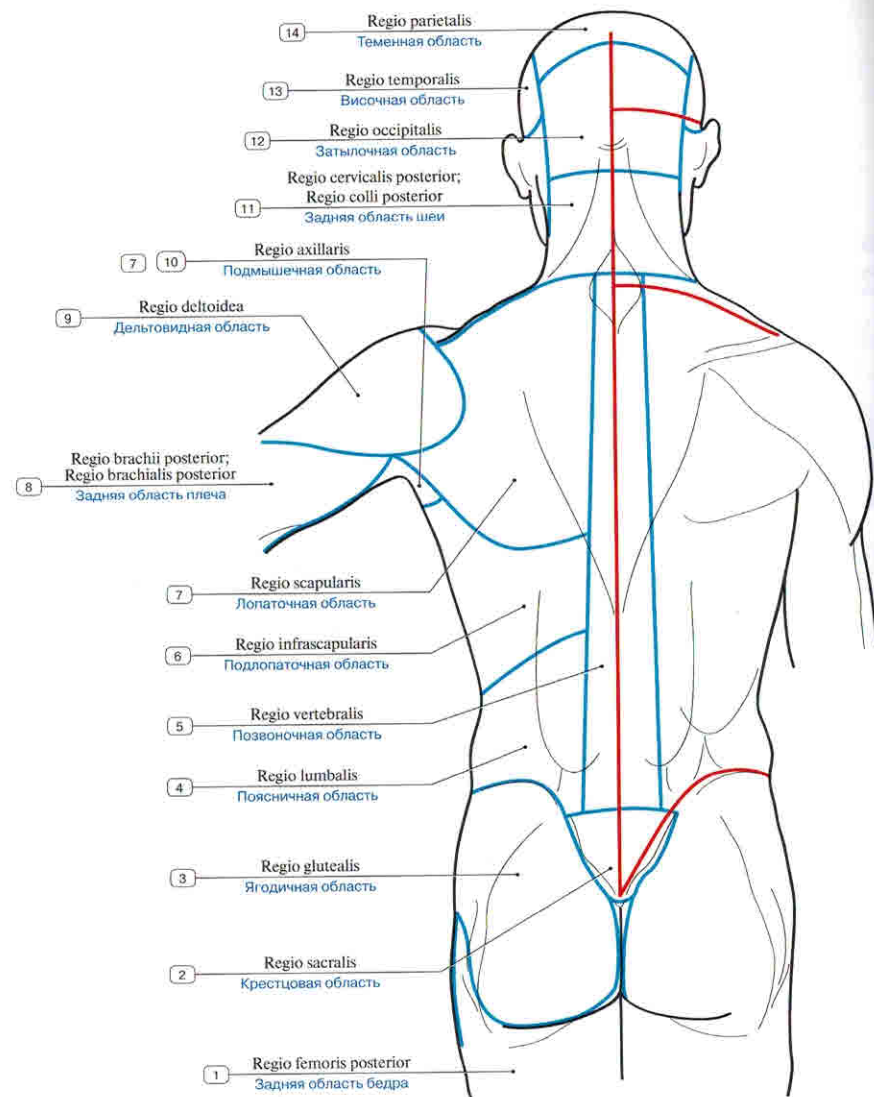

Рис. 278. Области туловища (очерчены синими линиями) и линии разрезов кожи (красные линии), наиболее удобные для обнаружения препарируемых мышц, вид сзади:

1 - Posterior region of thigh; 2 - Sacral region; 3 - Gluteal region; 4 - Lumbar region; 5 - Vertebral region; 6 - Infrascapular region; 7 - Scapular region; 8 - Posterior region of arm; 9 - Deltoid region; 10 - Axillary region; 11 - Posterior cervical region; 12 - Occipital region; 13 - Temporal region; 14 - Parietal region

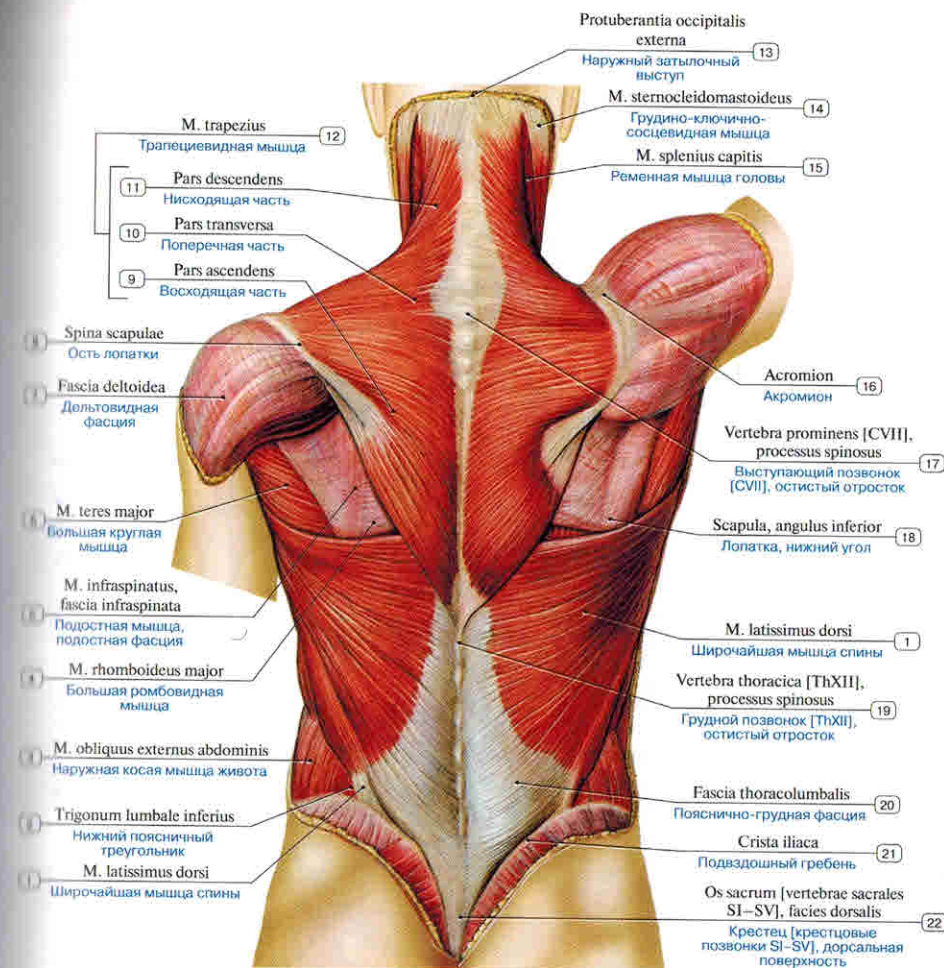

Рис. 279. Поверхностные мышцы спины (первый слой):

1 - Latissimus dorsi; 2 - Inferior lumbar triangle; 3 - External oblique; 4 - Rhomboid major; 5 - Infrapars, fascia infrapars; 6 - Teres major; 7 - Deltoid fascia; 8 - Spine of scapula; 9 - Ascending part; Inferior part; 10 - Transverse part; Middle part; 11 - Descending part; Superior part; 12 = 9 + 10 + 11 - Trapezius; 13 - External occipital protuberance; 14 - Sternocleidomastoid; 15 - Splenius capitis; 16 - Acromion; 17 - Vertebra prominens [CVII], spinous process; 18 - Scapula, inferior angle; 19 - Thoracic vertebra [ThXII], spinous process; 20 - Thoracolumbar fascia; 21 - Iliac crest; 22 - Sacrum [sacral vertebrae SI-SV], dorsal surface

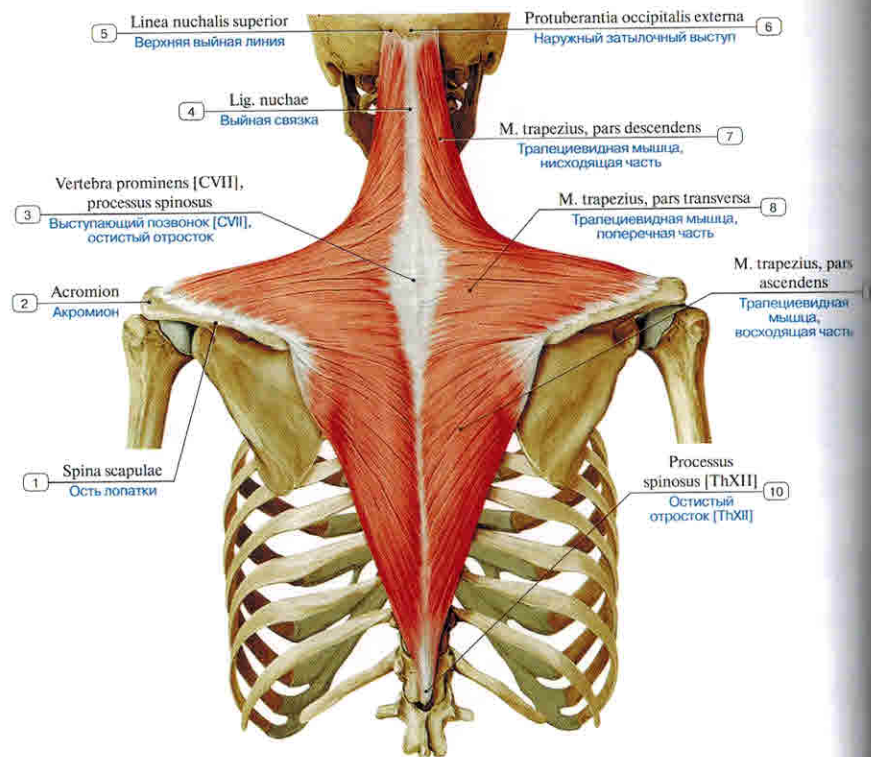

Рис. 280. Трапецевидная мышца, общий вид, все остальные мышцы удалены:

1 — Spine of scapula; 2 — Acromion; 3 — Vertebra prominens [CVII], spinous process; 4 — Ligamentum nuchae; Nuchal ligament; 5 — Superior nuchal line; 6 — External occipital protuberance; 7 — Trapezius, descending part; superior part; 8 — Trapezius, transverse part; middle part; 9 — Trapezius, ascending part; inferior part; 10 — Spinous process [ThXII]

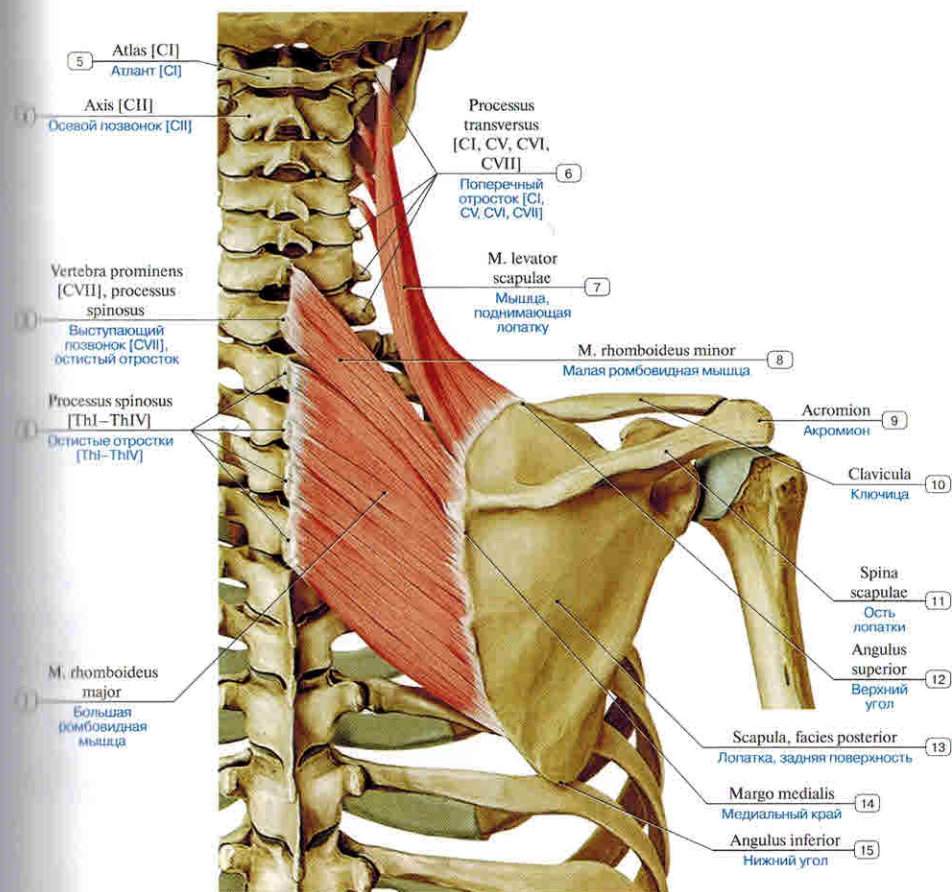

Рис. 281. Мышца, поднимающая лопатку, большая и малая ромбовидные мышцы, общий вид:

1 — Rhomboid major; 2 — Spinous process [Th1–ThIV]; 3 — Vertebra prominens [CVII], spinous process; 4 — Axis [C2]; 5 — Atlas [C1]; 6 — Transverse process [C1, CV, CVI, CVII]; 7 — Levator scapulae; 8 — Rhomboid minor; 9 — Acromion; 10 — Clavicle; 11 — Spine of scapula; 12 — Superior angle; 13 — Scapula, posterior surface; 14 — Medial border; 15 — Inferior angle

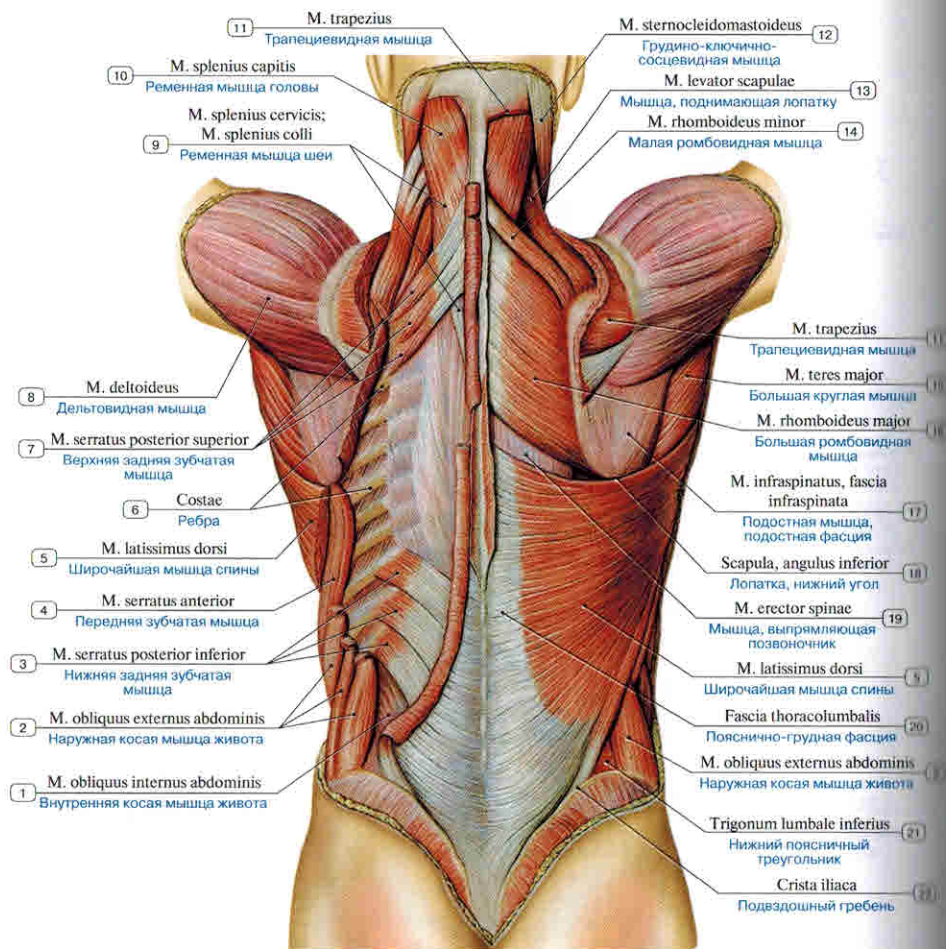

Рис. 282. Мышцы спины и задней области шеи (поверхностные мышцы: первый, второй и третий слои. Трапециевидные мышцы и левая широчайшая мышца спины удалены):

1 – Internal oblique; 2 – External oblique; 3 – Serratus posterior inferior; 4 – Serratus anterior; 5 – Latissimus dorsi; 6 – Ribs; 7 – Serratus posterior superior; 8 – Deltoid; 9 – Splenius cervicis; 10 – Splenius capitis; 11 – Trapezius; 12 – Sternocleidomastoid; 13 – Levator scapulae; 14 – Rhomboid minor; 15 – Teres major; 16 – Rhomboid major; 17 – Infraspinatus, infraspinous fascia; 18 – Scapula, inferior angle; 19 – Erector spinae; 20 – Thoracolumbar fascia; 21 – Inferior lumbar triangle; 22 – Iliac crest

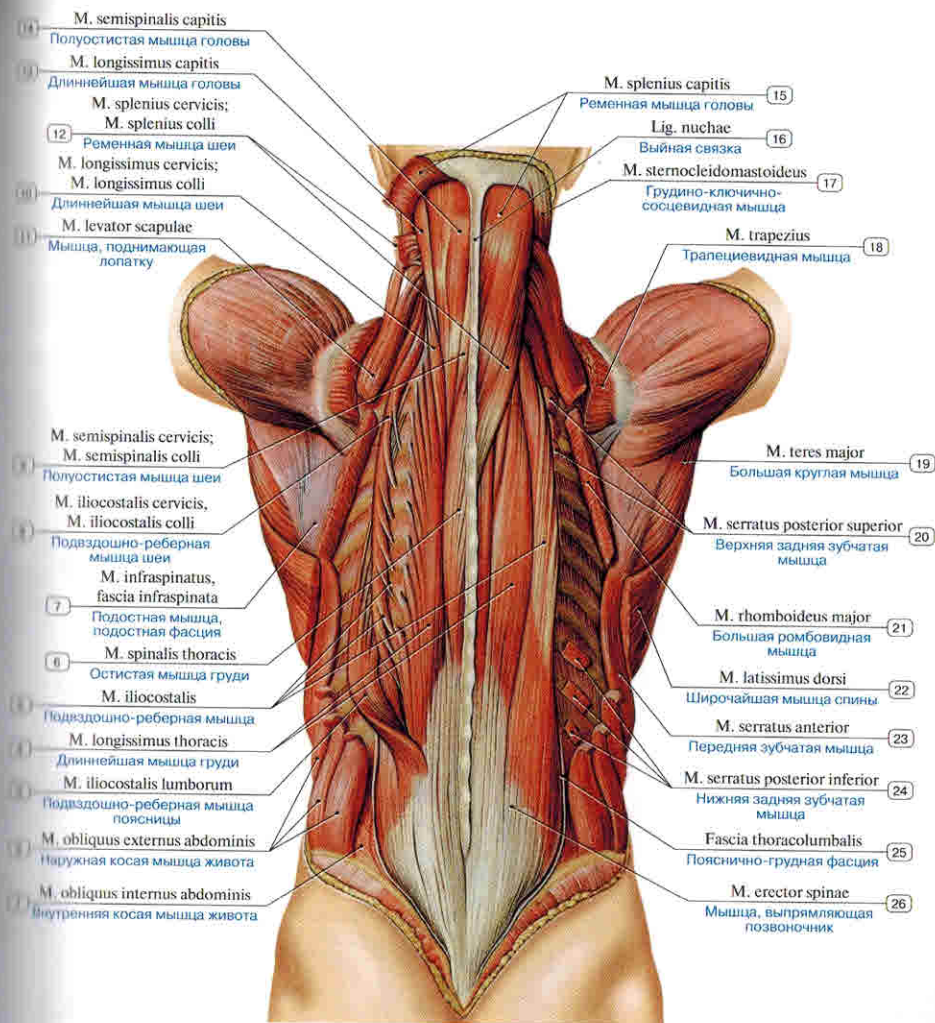

Рис. 283. Глубокие мышцы спины (первый слой):

1 – Internal oblique; 2 – External oblique; 3 – Iliocostalis lumborum; 4 – Longissimus thoracis; 5 – Iliocostalis; 6 – Spinalis thoracis; 7 – Infraspinatus, infraspinous fascia; 8 – Iliocostalis cervicis; 9 – Semispinalis cervicis; 10 – Longissimus cervicis; 11 – Levator scapulae; 12 – Splenius cervicis; 13 – Longissimus capitis; 14 – Semispinalis capitis; 15 – Splenius capitis; 16 – Ligamentum nuchae; Nuchal ligament; 17 – Sternocleidomastoid; 18 – Trapezius; 19 – Teres major; 20 – Serratus posterior superior; 21 – Rhomboid major; 22 – Latissimus dorsi; 23 – Serratus anterior; 24 – Serratus posterior inferior; 25 – Thoracolumbar fascia; 26 – Erector spinae

Предметный указатель на русском языке

А

- Акромиальная**
область 9
подкожная сумка 326
суставная поверхность 42
- Акромиально-**
ключичная связка 144, 145, 326
ключичный сустав 144, 145, 312
- Акромиальный конец** 42, 145
- Акромион** 12, 13, 40, 41, 144, 145, 146, 147, 148, 149, 150, 151, 152, 234, 241, 247, 248, 270, 309, 310, 311, 312, 321, 322, 323, 324, 325, 326
- Альвеолярная**
дуга 105, 106
часть 107
часть нижней челюсти 90
- Альвеолярные**
возвышения 105
каналы 106
отверстия 105
- Альвеолярный отросток** 105
- Анальная щель; межъгодичная щель** 301
- Анально-копчиковая связка** 298, 301
- Анатомическая шейка** 43, 44, 45, 148
- Анулярный эпифиз; краевой гребешок** 124
- Аорта** 274, 275
- Аортальное отверстие** 274, 275, 282
- Апертура клиновидной пазухи** 103, 116, 118
- Апоневроз**
внутренней косой мышцы живота 276, 280, 289
двуглавой мышцы плеча 267, 315, 329
наружной косой мышцы живота 265, 268, 276, 278, 283, 284, 286, 287, 288
поперечной мышцы живота 277, 279
- Артериальные борозды** 92, 93, 95, 96, 102
- Артерия**
луковичи полового члена 303
луковичи преддверия 303
семявыносящего протока 286
- Атлант [С1]** 13, 14, 15, 16, 20, 125, 127, 128, 129, 133, 144, 240, 249, 254, 259, 272
задний бугорок 258, 259
задняя дуга атланта 258
латеральная масса 127
поперечный отросток 259, 260
- Атлантозатылочный сустав** 127, 131

Б

- Базиллярная часть** 94
затылочной кости 125, 126
- Барабанная**
перепонка 102
струна 102
часть 100, 101
- Барабанно-сосцевидная щель** 101
- Бедренная**
артерия 267, 283, 285, 289, 365
вена 267, 283, 285, 289

- кость 12, 60, 61, 66, 67, 172, 173, 183, 185, 190, 191, 192, 194, 196, 197, 398
кость, подколенная поверхность 387
кость, шероховатая линия 387
- Бедренно-половой нерв**
бедренная ветвь 365
половая ветвь 286, 289
- Бедренный нерв** 267, 365
- Бедро** 12, 60, 172, 173
бедренная кость 383
- Белая линия** 265, 267, 276, 277, 278, 279, 280, 281, 283, 284, 285
- Блок**
плечевой кости 43, 44, 45, 153, 154, 155, 156, 160
таранной кости 76, 84, 205, 403
таранной кости, верхняя поверхность 204
таранной кости, верхняя поверхность 80, 81, 82, 83
- Блоковая**
ость 97
ямка 97
- Блоковидная вырезка** 47, 160, 161, 162
- Блуждающий нерв [X]** 218
- Бок; боковая область** 264
- Боковая область живота** 8, 9
- Большая**
грудная мышца 265, 267, 268, 304, 308, 309, 312, 313, 315, 318, 319, 320, 327
грудная мышца, брюшная часть 271, 276, 309
грудная мышца, грудино-реберная часть 241, 266, 271, 276, 313
грудная мышца, ключичная часть 266, 271, 313, 327, 328
железа преддверия 292
задняя прямая мышца головы 222, 223, 252, 257, 258, 259, 262, 263
круглая мышца 247, 250, 251, 263, 268, 269, 309, 310, 311, 312, 313, 314, 315, 319, 320, 326, 327, 328
мышца завитка 216
нёбная борозда 105, 109
подкожная вена ноги 283, 284, 285
половая губа 290, 299
поясничная мышца 274, 275, 281, 282, 304, 365, 366, 375, 378, 379, 380, 382
приводящая мышца 263, 304, 365, 372, 378, 379, 380, 381, 382, 383, 384, 385, 387, 388
ромбовидная мышца 247, 249, 250, 251, 263, 311, 312, 319, 328
седалищная вырезка 64, 175, 186
скуловая мышца 215, 217, 220, 221, 222
ягодичная мышца 263, 268, 292, 293, 301, 305, 363, 365, 374, 379, 381, 384, 385, 388
- Большеберцовая**
коллатеральная связка 192, 193, 195, 196, 198, 388, 390
кость 12, 13, 60, 61, 68, 69, 71, 172, 173, 190, 191, 192, 193, 195, 197, 198, 199, 200, 202, 203, 204, 205, 211, 212, 374, 376, 383, 386, 389
- Большеберцово-**
ладьевидная часть 202
пяточная часть 202

Большое

- крыло 103, 104, 118
крыло клиновидной кости 91
крыло, глазничная поверхность 113
крыло, мозговая поверхность 104
нёбное отверстие 89, 119
отверстие 89, 91, 92, 94, 128
седалищное отверстие 180, 181, 297, 370

Большой

- бугорок 12, 43, 44, 45, 144, 145, 146, 147, 148, 149, 271, 313, 322, 323, 324, 325
вертел 13, 60, 61, 66, 67, 68, 182, 183, 184, 185, 186, 187, 189, 364, 366, 367, 370, 376, 377, 383, 385, 386

- мозг 228
нёбный канал 118, 119
рог 111, 239
хрящ крыла, медиальная ножка 115

Борозда

- большого каменистого нерва 102
верхнего каменистого синуса 102
верхнего сагиттального синуса 93, 94, 95, 96
локтевого нерва 43, 44, 153, 154, 156, 340
лучевого нерва 44, 45, 325
малого каменистого нерва 102
подключичной артерии 36, 240
подключичной вены 36
подключичной мышцы 42
позвоночной артерии 16, 130
поперечного синуса 92, 94
пяточной кости 80, 83, 84
ребра 273
сигмовидного синуса 92, 95, 102
сошника 111
спинномозгового нерва 18, 19, 20, 125, 133
сухожилия длинного сгибателя большого пальца стопы 80, 83, 84
сухожилия длинной малоберцовой мышцы 73, 79, 83, 84
таранной кости 80, 83

Бугор

- верхней челюсти 105
пяточной кости 72, 74, 75, 76, 80, 83, 84, 208, 211, 404, 405, 406, 407, 409, 411, 416

Бугорок

- кости-трапеции 48, 51, 53, 56, 164, 168, 169, 170
ладьевидной кости 48, 52, 53, 54, 168
передней лестничной мышцы 36, 240
ребра 36, 37, 137, 138, 139, 140

Бугристая

- большеберцовой кости 12, 60, 61, 68, 69, 190, 191, 192, 195, 196, 199, 373, 376, 383, 389
дистальной фаланги 48, 59, 85
крестца 32, 179
кубовидной кости 73, 84, 208
ладьевидной кости 78, 82, 84
локтевой кости 47, 153, 160, 161
лучевой кости 46, 153, 154, 156, 157, 160, 161, 320, 330
первой [I] плюсневой кости 73, 84
передней зубчатой мышцы 37
пятой [V] плюсневой кости 72, 75, 84, 210, 398, 403, 404, 409, 410, 411

Бульбоуретральная железа 293, 303

В

Вдавление

- реберно-ключичной связки 42
извилины; пальцевидные вдавления; мозговые возвышения 96

Вена луковичи полового члена 303
Венечная ямка 44, 45, 153, 155, 160, 163

Венечный

- отросток 47, 107, 153, 156, 157, 160, 161, 162, 225, 235
отросток локтевой кости 154
отросток нижней челюсти 91
шов 88, 93

Вертельная

- сумка большой ягодичной мышцы 385
ямка 66

Вертлужная

- впадина 13, 64, 65, 67, 174, 179, 290, 291, 294, 296, 300
губа 67, 184, 187

Верхнее ребро

Верхнее ребро 138

Верхнечелюстная

- пазуха 90, 91, 106, 112, 113, 114, 117, 118, 119, 121
поверхность 109
расщелина 105, 112, 117

Верхнечелюстной отросток

Верхнечелюстной отросток 110

Верхние надчревные вены

Верхние надчревные вены 287

Верхний

- констриктор глотки, щечно-глоточная часть 221
край 40, 41, 147, 234, 322
край пирамиды 102
носовой ход 98, 116
сагиттальный синус 229
суставной отросток 15, 18, 19, 20, 21, 22, 23, 24, 25, 26, 27, 28, 29, 30, 31, 32, 124, 134, 135, 136, 137, 174, 175, 176, 180, 297
угол 40, 41, 145, 249, 322
удерживатель сухожилий малоберцовых мышц 394, 417
удерживатель сухожилий разгибателей 362, 414, 415, 416

Верхняя

- апертура грудной клетки 34
близнецовая мышца 269, 364, 367, 381, 384, 385
ветвь лобковой кости 63, 64, 65, 174, 175, 178, 291, 294, 296, 303, 365, 383
височная линия 95
выпаянная линия 87, 89, 94, 128, 248, 255, 259, 311
глазничная щель 90, 103, 104, 112, 113, 114, 116, 118, 121
задняя зубчатая мышца 250, 251, 305
задняя подвздошная ость 60, 64, 65, 175, 179, 180, 182, 183, 184, 298, 300, 302, 368, 370, 371, 373, 386
косая мышца 260
косая мышца головы 222, 223, 252, 256, 257, 258, 259, 262, 263
лобковая связка 178, 180, 303, 372
носовая раковина 99, 113, 116, 117
передняя подвздошная ость 60, 61, 62, 63, 64, 65, 174, 176, 177, 180, 181, 182, 183, 276, 278, 279, 280, 282, 283, 284, 290, 291, 294, 298, 300, 302, 365, 366, 367, 368, 369, 370, 371, 373, 376, 379, 383, 384, 386
подбородочная ость 239

- позвоночная вырезка 21, 22, 23, 24, 25, 26, 27, 29, 30, 124
- поперечная связка лопатки 144, 145, 146, 147, 150, 151, 312, 326
- реберная ямка 15, 22, 23, 24, 137
- реберно-поперечная связка 137, 140
- сумка двуглавой мышцы бедра 394
- суставная поверхность 16, 17, 18, 19, 22, 23, 25, 26, 27, 28, 29, 68, 130, 132, 135, 136, 140, 190, 199
- ушная мышца 216, 217
- челюсть 12, 86, 88, 105, 106, 114, 115, 126
- челюсть, скуловой отросток 89, 118
- челюсть, глазничная поверхность 112, 113
- челюсть, лобный отросток 112, 116
- челюсть, небный отросток 87, 89, 115, 116, 118, 119
- челюсть, передний слезный гребень 112
- Верхушка**
- головки малоберцовой кости 70
- зуба 17
- крестца 31
- надколенника 71
- пирамиды 102
- Ветвь**
- нижней челюсти 90, 91, 107, 218, 235, 239, 245
- седалищной кости 62, 63, 64, 174, 290, 291, 294, 296, 300, 303, 365
- Вёковая часть** 216
- Височная**
- доля 229
- кость 86, 89, 100, 101, 102, 128
- кость, пирамида, каменная часть 87, 92
- кость, сосцевидный отросток 87, 88, 261
- кость, чешуйчатая часть 87, 88, 120
- кость, шиловидный отросток 87, 88
- линия 96
- мышца 218, 222, 223, 224, 225, 226, 227, 229
- область 8, 9, 214, 246
- поверхность 96, 101, 103, 108
- поверхность большого крыла клиновидной кости 122
- поверхность лобной кости 122
- поверхность скуловой кости 122
- фасция 216
- фасция, глубокая пластинка 228
- фасция, поверхностная пластинка 228
- ямка 120
- Височно-**
- нижнечелюстной сустав 141, 142, 143, 218
- теменная мышца 217
- Височный отросток** 108
- скуловой кости 122
- Висцеральная часть претрахеальной пластинки** 242
- Влагалища сухожилий пальцев кисти** 358
- Влагалище** 290, 299, 302, 303
- прямой мышцы живота, задняя пластинка 267, 279, 287
- прямой мышцы живота, передняя пластинка 267, 276, 279, 287, 309
- сухожилий длинного разгибателя пальцев стопы 390, 402, 415, 417
- сухожилий длинного сгибателя пальцев стопы 416, 418
- сухожилий длинной отводящей мышцы и короткого разгибателя большого пальца кисти 359

- сухожилий разгибателя пальцев и разгибателя указательного пальца 336, 355, 359
- сухожилия 308
- сухожилия длинного разгибателя большого пальца кисти 359
- сухожилия длинного разгибателя большого пальца стопы 206, 414, 415, 416, 417
- сухожилия длинного сгибателя большого пальца кисти 355, 358
- сухожилия длинного сгибателя большого пальца стопы 416, 417, 418
- сухожилия задней большеберцовой мышцы 394, 416, 418
- сухожилия короткого разгибателя мизинца 355, 359
- сухожилия короткого сгибателя большого пальца стопы 418
- сухожилия локтевого разгибателя запястья 359
- сухожилия лучевого сгибателя запястья 358
- сухожилия передней большеберцовой мышцы 402, 415, 416, 417
- Влагалищные складки** 292
- Внутренние межреберные мышцы** 262, 267, 269, 272, 273, 276, 304
- Внутренний**
- затылочный выступ 125
- затылочный гребень 125
- слуховой проход 92, 102
- сфинктер заднего прохода 299
- Внутренняя**
- губа 176
- запирательная мышца 269, 294, 295, 296, 298, 299, 301, 302, 364, 365, 367, 368, 370, 371, 372, 379, 381, 384, 385
- косая мышца живота 250, 251, 252, 257, 263, 266, 269, 276, 277, 280, 286, 287, 288, 289, 299, 304, 308, 311, 371, 372
- пластинка теменной кости 90, 91
- поверхность 95, 96
- подвздошная артерия 299
- подвздошная вена 299
- половая артерия 299, 303
- половая вена 299, 303
- семенная фасция 284
- сонная артерия 102
- яремная вена 102, 218, 243, 267
- Внутригрудная фасция; парихотельная фасция груди** 273
- Внутрисуставная**
- грудно-реберная связка 145
- связка головки ребра 137
- Восходящая часть** 247
- Вторая паястная кость [II]** 166
- Второе [II] ребро** 240
- Выйная**
- связка 126, 128, 130, 248, 251
- фасция 243
- Вырезка**
- вертлужной впадины 64
- лопатки 40, 144, 145, 146, 147, 148, 149, 322
- нижней челюсти 91, 107, 143,
- Выступ гортани** 243
- Выступающий позвонок [CVII]** 15, 20, 21, 125, 126, 255, 261, 272
- остистый отросток 247, 248, 249, 254

- Г**
- Гиалиновый хрящ** 178
- Гипотенар; возвышение мизинца** 308, 329
- Гипофизарная ямка** 91, 104, 115, 116, 117
- Глабелла** 96
- Глазница** 8, 9, 12, 86, 90, 112, 113, 117
- Глазница, нижняя стенка** 113
- Глазничная**
- пластинка 98, 99, 113
- пластинка, решетчатый лабиринт 118
- поверхность 97, 103, 105, 108, 109, 114
- поверхность большого крыла клиновидной кости 86
- часть 96, 97, 114, 216
- Глазничный**
- бугорок 108
- отросток 109, 114
- Глазное яблоко** 228
- Глоточный бугорок** 89, 94
- Глубокая**
- артерия плеча 316
- артерия, огибающая подвздошную кость 299
- вена, огибающая подвздошную кость 299
- дорсальная вена клитора 299, 303
- дорсальная вена полового члена 303
- задняя крестцово-копчиковая связка 180, 299
- пластинка 216
- поднадколенниковая сумка 197
- поперечная мышца промежности 292, 293, 294, 295, 302, 303, 369, 371
- поперечная паястная связка 164, 208, 210, 344, 345
- часть 216
- Глубокий сгибатель пальцев** 331, 333, 336, 341, 343, 347, 353, 357, 358
- Глубокое паховое кольцо** 286, 287, 288, 289
- Голеностопный сустав** 200, 205, 211, 212
- Голень** 12, 60, 172, 173
- Головка**
- бедренной кости 13, 62, 63, 66, 67, 68, 182, 184, 186, 187, 188
- большеберцовой кости 13
- клитора 290, 292, 294
- локтевой кости 47, 48, 161, 162, 168
- лучевой кости 13, 43, 153, 154, 155, 156, 160, 161, 162
- лучевой кости, суставная окружность 46
- малоберцовой кости 13, 60, 61, 70, 190, 191, 192, 193, 195, 196, 199, 373, 385, 386, 390, 394, 397, 398
- мышелка плечевой кости 43, 44, 45, 153, 154, 155, 160
- нижней челюсти 141, 143, 235
- плечевой кости 13, 43, 44, 45, 145, 148, 149, 150, 152
- плюсневой кости 72, 74, 82, 84, 85
- полового члена 291
- паястной кости 48, 58
- паястной кости [I] 349
- паястной кости [II] 338
- ребра 36, 37, 137, 138, 139, 140
- таранной кости 72, 73, 74, 75, 76, 83, 84, 201, 204
- таранной кости, ладьевидная суставная поверхность 82
- фаланги 48, 59, 72, 74, 85, 166, 350
- Головчатая кость** 13, 48, 49, 50, 53, 57, 166, 168, 169, 170, 171, 349, 355
- Горизонтальная пластинка** 109

- Гороховидная кость** 13, 48, 51, 52, 53, 55, 164, 166, 168, 169, 170, 171, 330, 333, 346, 349, 350
- Гребенчатая**
- линия 66, 67, 68, 182
- мышца 267, 304, 305, 362, 371, 372, 378, 380, 382, 383, 388
- Гребень**
- большого бугорка 44, 271, 322
- головки ребра 137
- лобковой кости 65, 174, 176, 181, 299, 365
- малого бугорка 44, 45, 322
- шейки ребра 37
- Грудина** 34, 35, 36, 139, 144, 234, 271, 272
- Грудинная**
- ножка 234
- суставная поверхность 42
- часть диафрагмы 274
- Грудинный конец** 42, 145
- Грудно-**
- ключично-сосцевидная мышца 218, 222, 223, 230, 231, 232, 233, 234, 241, 242, 243, 244, 245, 247, 250, 251, 262, 263, 266, 267, 268, 304, 309, 311, 313, 327, 328
- ключично-сосцевидная область 8, 9, 214
- ключичный сустав 144, 145
- подъязычная мышца 231, 232, 233, 236, 237, 241, 242, 245, 328
- реберные суставы 139, 145
- реберный треугольник 274
- щитовидная мышца 232, 233, 236, 237
- Грудная**
- область 8, 264, 306
- фасция 243, 266
- часть 252, 257
- Грудной позвонок [ThXII], остистый отросток** 247
- Грудные позвонки [T1–TXII]** 14
- Грушевидная**
- апертура 86, 116
- мышца 269, 294, 295, 296, 298, 299, 300, 304, 365, 367, 368, 369, 370, 378, 379, 380, 381, 382, 384, 385, 388
- Губная часть** 221
- Губчатое**
- вещество; трабекулярное вещество 104
- тело полового члена 293
- Д**
- Двубрюшная**
- мышца 216, 238
- мышца, заднее брюшко 218, 231, 233, 236, 237, 241, 245, 258, 262
- мышца, переднее брюшко 218, 223, 229, 231, 232, 233, 236, 237, 241, 245
- Двуглавая**
- мышца бедра 263, 305, 363, 382, 392, 396
- мышца бедра, длинная головка 365, 373, 381, 384, 385, 386, 387, 397
- мышца бедра, короткая головка 381, 385, 386, 387, 388, 397
- мышца плеча 266, 267, 308, 309, 316, 317, 318, 327, 329, 331, 332, 337

мышца плеча, длинная головка 312, 313, 315, 316, 318, 320, 324, 326, 327
мышца плеча, короткая головка 312, 313, 315, 316, 318, 319, 320, 324, 326, 327

Дельтовидная

бугристость 44, 321
мышца 241, 250, 263, 266, 267, 268, 308, 309, 310, 311, 312, 315, 318, 319, 320, 326, 327, 328
мышца, акромиальная часть 313, 321
мышца, ключичная часть 313, 321
область 8, 9, 246, 264, 306, 307
фасция 247

Дельтовидногрудная борозда 318**Диафрагма 274, 282****Диплоэ 90, 91****Дистальная фаланга 12, 164, 165, 166, 171, 201**

[I] 48, 72, 73, 74, 200, 202, 212, 349

[I], основание фаланги 340

[II] 48, 350

[V] 72, 73, 75, 403

Дистальный

лучелоктевой сустав 161, 162, 164, 171

межфаланговый сустав 164, 167

Длинная

ладонная мышца 308, 327, 329, 330, 341
малоберцовая мышца 362, 373, 389, 391, 392, 393, 394, 396, 397, 398, 402, 404, 405, 406, 407, 409, 410, 413

мышца головы 223, 232, 240, 260

мышца шеи 232, 240, 260

мышца, отводящая большой палец кисти 309, 331, 335, 336, 337, 340, 341, 343, 345, 353, 355, 356

подшвенная связка 202, 203, 204, 206, 207, 209, 211, 409, 410, 411, 418

приводящая мышца 267, 304, 305, 362, 365, 372, 378, 379, 380, 382, 383, 388

Длиннейшая

мышца головы 222, 223, 232, 251, 252, 253, 256, 257, 258, 262, 263

мышца груди 251, 252, 253, 256, 257

мышца груди: поясничная часть; медиальный отдел мышц, выпрямляющей позвоночник 263

мышца шеи 251, 253, 256, 258

Длинные

мышцы, поднимающие ребра 261, 262

мышцы-вращатели 255

Длинный

лучевой разгибатель запястья 308, 309, 310, 327, 328, 333, 335, 336, 337, 338, 341, 342, 343, 355, 356
разгибатель большого пальца кисти 336, 337, 340, 341, 343, 356

разгибатель большого пальца стопы 211, 389, 390, 391, 397

разгибатель пальцев 362, 389, 391, 397

сгибатель большого пальца кисти 309, 329, 331, 332, 333, 341, 345, 346, 347, 353, 357

сгибатель большого пальца стопы 209, 211, 392, 393, 394, 396, 404, 405, 407, 409, 413, 414

сгибатель пальцев 209, 392, 394, 396, 404, 405, 406, 407, 409, 413, 414

Добавочный отросток 26, 27, 28**Дорсальная**

артерия клитора 303

артерия полового члена 303

поверхность 32

Дорсальный

бугорок 46, 50, 52, 162, 165, 335, 340, 343

нерв клитора 303

нерв полового члена 303

Дуга позвонка 17, 18, 22, 27, 124, 126, 128, 129, 140

Дугообразная

линия 65, 176, 181, 267, 279, 287, 369

подколенная связка 192

связка лобка 296

Дугообразное возвышение 102

Дугоотростчатые суставы 125, 128, 135

Дугоотростчатый сустав 178

Ж**Жевательная**

мышца 215, 216, 222, 223, 224, 225, 227, 232, 233, 241, 245, 268

мышца, глубокая часть 218, 224, 229

мышца, поверхностная часть 218, 224, 229

фасция 244, 245

Желтые связки 126, 128, 134, 136

Женский мочеиспускательный канал; Женская уретра 302, 303

Жировой слой 414

З

Загнутая связка 276, 285, 286, 287, 289

Заднее

брюшко 216

межмышечное поле 68, 195

решетчатое отверстие 99, 112, 118

Заднепроходная область 9, 290

Заднепроходно-копчиковое тело; заднепроходно-копчиковая связка 292, 293, 294, 295, 298, 299, 302, 300

Заднепроходный гребень; анальный гребень 299

Задние крестцовые отверстия 14, 32, 33, 175, 370

Задний

бугорок 16, 18, 20, 125, 127, 132, 133

край 46, 47, 70, 340

наклоненный отросток 92, 104

отросток таранной кости 73, 74, 75, 80, 84

отросток таранной кости, латеральный бугорок 83

отросток таранной кости, медиальный бугорок 83

отросток; основной отросток 115

проход 290, 291, 292, 293, 302

слезный гребень 110

Задняя

атлантозатылочная мембрана 126, 127, 128, 130

большеберцовая мышца 394, 396, 404, 405, 407, 409, 413, 414

большеберцово-таранная часть 202

голеностопная область 361

грудно-ключичная связка 144

дуга атланта 16, 20, 128, 129, 130, 132

дуга атланта, задний бугорок 126

крестообразная связка 193, 195, 198, 388

крестцово-подвздошная связка 179, 180, 183, 184, 370

лестничная мышца 231, 232, 233, 240, 241, 267, 272, 304, 305

локтевая область 8, 9, 307

межберцовая связка 202, 203

менискобедренная связка 193, 195

носовая ость 109, 118, 119

область бедра 9, 246, 361

область голени 8, 9, 361

область запястья 307

область колена 9, 361

область плеча 8, 9, 246, 307

область предплечья 8, 9, 307

область шеи 9, 214, 246

поверхность 41, 69, 70, 199

поверхность тела лучевой кости 46

продольная связка 126, 127, 128, 129, 134, 135, 136

пяточная суставная поверхность 80, 81, 83

связка головки малоберцовой кости 193, 196

спайка губ 290

суставная поверхность 129, 402

суставная поверхность зуба осевого позвонка [Cil] 131

таранная суставная поверхность 80, 81, 83, 84, 402

таранно-малоберцовая связка 203

ушная мышца 216, 217

угловая линия 175, 367

Запирательная

артерия 299

мембрана 180, 181, 184, 185, 380

фасция 292, 293, 298, 301, 302, 365, 369

Запирательное отверстие 62, 63, 64, 65, 174, 175, 300

Запирательные нервы, артерия и вена 365

Запирательный

канал 180, 185, 297, 298, 365, 368, 370

нерв 299

Запястная суставная поверхность 46, 52, 162

Запястно-

пястные суставы 171

пястный сустав 49, 167

пястный сустав большого пальца кисти 171

Заслонка нижней полой вены 274

Затылочная

кость 13, 88, 93, 94, 127, 128, 131

кость, базилярная часть 127, 260

кость, латеральная часть 127

область 9, 214, 246

площадка 87

чешуя 94

Затылочное брюшко 262, 263

Затылочно-лобная мышца

затылочное брюшко 216, 217, 218, 222

лобное брюшко 215, 216, 217, 218

Затылочный

край 95, 102

мышечок 87, 89, 94, 128

угол 95

Затыльный

канал 92, 104, 112, 113, 114, 116, 118, 121

нерв [II] 229

Зуб осевого позвонка [CII] 17, 126, 130, 131, 132, 133

Зубная альвеола 238

Зубные альвеолы 106, 107

Зубы 86, 87, 89

И

Икроножная мышца 363, 373, 379, 381

латеральная головка 192, 197, 198, 384, 385, 387, 388, 392, 393, 394, 396, 397

медиальная головка 192, 198, 362, 384, 385, 387, 388, 389, 392, 393, 394, 396

Истинная (гинекологическая) конюгата 177

Истинные ребра [I-VII] 35

К

Камбаловидная мышца 362, 385, 389, 392, 393, 394, 396, 397

Каменно-

барабанная щель 101

чешуйчатая щель 102

Канал

запястья 51, 168, 169, 348, 351

подъязычного нерва 89, 92, 94, 126

Квадратная

мышца бедра 263, 364, 367, 381, 384, 385, 388

мышца подошвы; добавочный сгибатель 211, 406, 407, 408, 409, 410, 413

мышца поясницы 263, 274, 275, 281, 282, 304, 371

Квадратный пронатор 331, 332, 333, 334, 345, 346, 357, 358

Кисть 12, 43

кости кисти 38, 39

Клиновидная

кость 103, 104, 115, 117

кость, большое крыло 86, 88, 92, 113, 114, 120

кость, гипофизарная ямка 92

кость, крыловидный отросток 87, 114

кость, малое крыло 86, 92, 113, 114, 116

лазука 91, 115, 116, 117, 118, 126, 229

Клиновидное возвышение 104

Клиновидно-

лобный шов 88

нёбная вырезка 109

нёбное отверстие 117, 120, 121

нижнечелюстная связка 142, 143

скуловой шов 120

теменной шов 88

чешуйчатый шов 88, 120

Клиновидные кости 12

Клиновидный

гребень 103, 115

край 102

отросток 109

угол 95

Клинолаптевидный сустав 201, 212

Клитор, тело клитора 299

Клыковая ямка 105

Клювовидно-

акромиальная связка 144, 145, 146, 147, 150, 151, 312, 324, 326

ключичная связка 144, 145, 146, 151, 312, 326

плечевая мышца 267, 271, 312, 313, 315, 316, 318, 319, 320, 326, 327

плечевая связка 146, 150