

44 СТОРОНА А

ВЕТРУШКА СТОРОНА А

В возрасте 17 лет при лечении прогрессирующей в течение 4 лет болезни в области лопатки, расположенной на уровне 10-го ребра, возникла опухоль, достигавшая в диаметре 10 см. Опухоль была твердой, подвижной, безболезненной, с четкими границами. В анамнезе — перенесенная в детстве ветряная оспа. В настоящее время — в возрасте 17 лет в области лопатки возникла опухоль, достигавшая в диаметре 10 см. Опухоль была твердой, подвижной, безболезненной, с четкими границами. В анамнезе — перенесенная в детстве ветряная оспа.

Опухоль была твердой, подвижной, безболезненной, с четкими границами. В анамнезе — перенесенная в детстве ветряная оспа.

ВЕТРУШКА СТОРОНА Б

В анамнезе — перенесенная в детстве ветряная оспа. В настоящее время — в возрасте 17 лет в области лопатки возникла опухоль, достигавшая в диаметре 10 см. Опухоль была твердой, подвижной, безболезненной, с четкими границами. В анамнезе — перенесенная в детстве ветряная оспа.



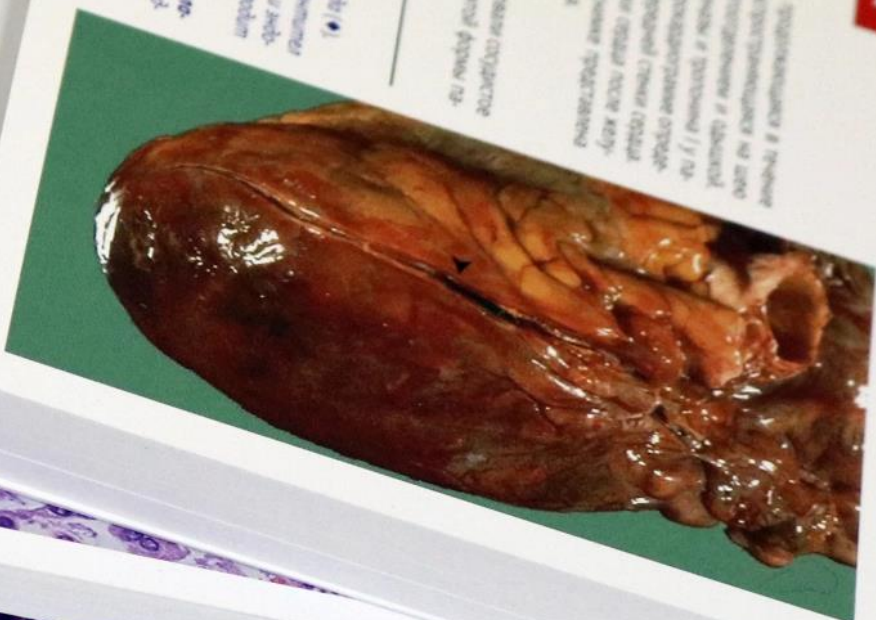

В анамнезе — перенесенная в детстве ветряная оспа. В настоящее время — в возрасте 17 лет в области лопатки возникла опухоль, достигавшая в диаметре 10 см. Опухоль была твердой, подвижной, безболезненной, с четкими границами. В анамнезе — перенесенная в детстве ветряная оспа.



В анамнезе — перенесенная в детстве ветряная оспа. В настоящее время — в возрасте 17 лет в области лопатки возникла опухоль, достигавшая в диаметре 10 см. Опухоль была твердой, подвижной, безболезненной, с четкими границами. В анамнезе — перенесенная в детстве ветряная оспа.



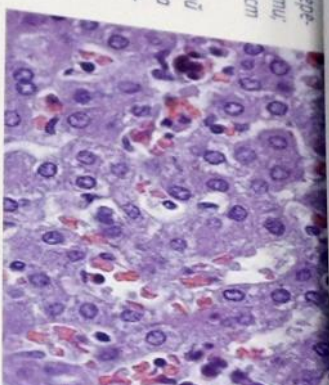

ВЕТРУШКА СТОРОНА Б

В анамнезе — перенесенная в детстве ветряная оспа. В настоящее время — в возрасте 17 лет в области лопатки возникла опухоль, достигавшая в диаметре 10 см. Опухоль была твердой, подвижной, безболезненной, с четкими границами. В анамнезе — перенесенная в детстве ветряная оспа.

